Insertions avant bras
- Face dorsale -

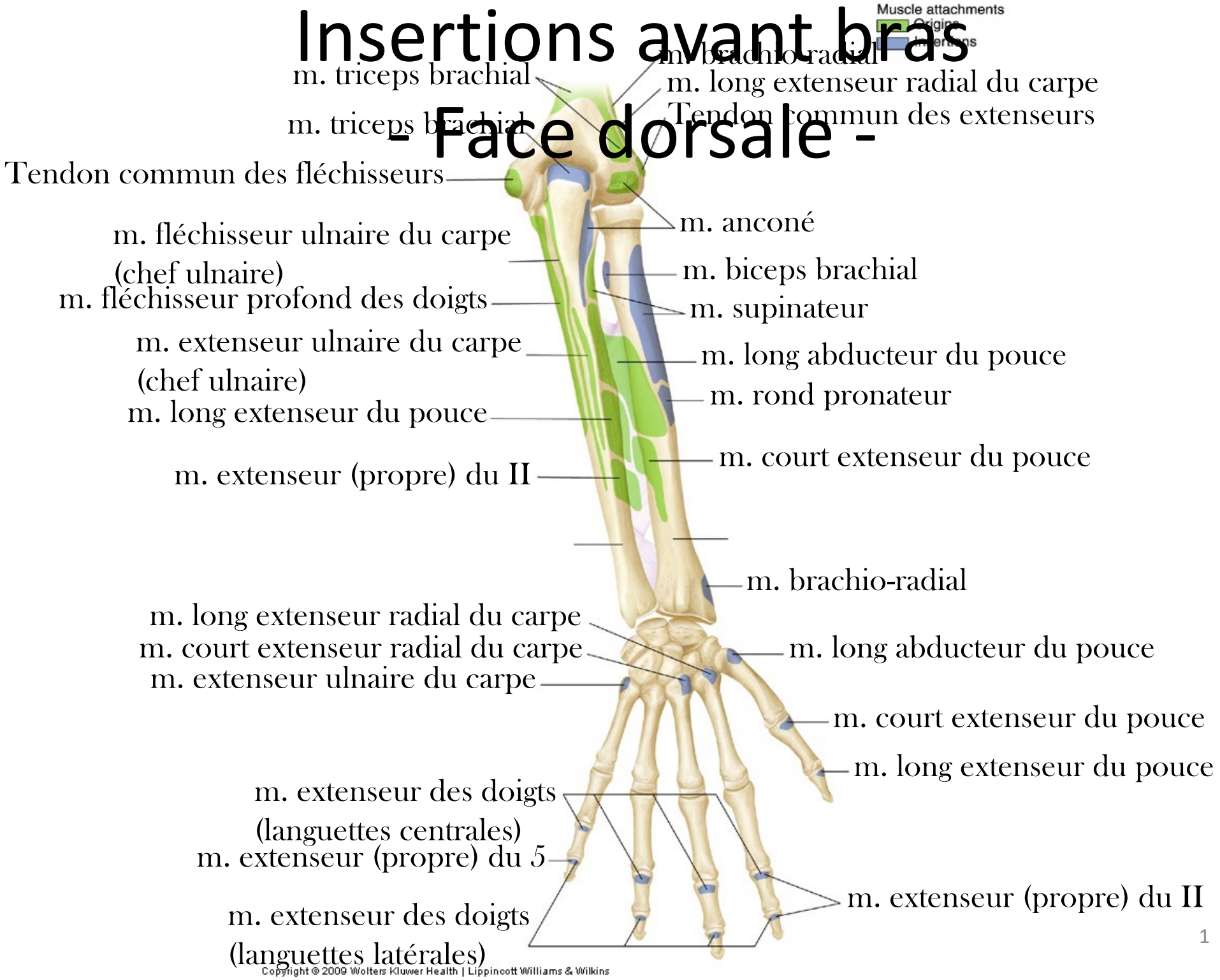

Copyright © 2009 Wolters Kluwer Health | Lippincott Williams & Wilkins

Coupe transversale de l’avant-bras droit

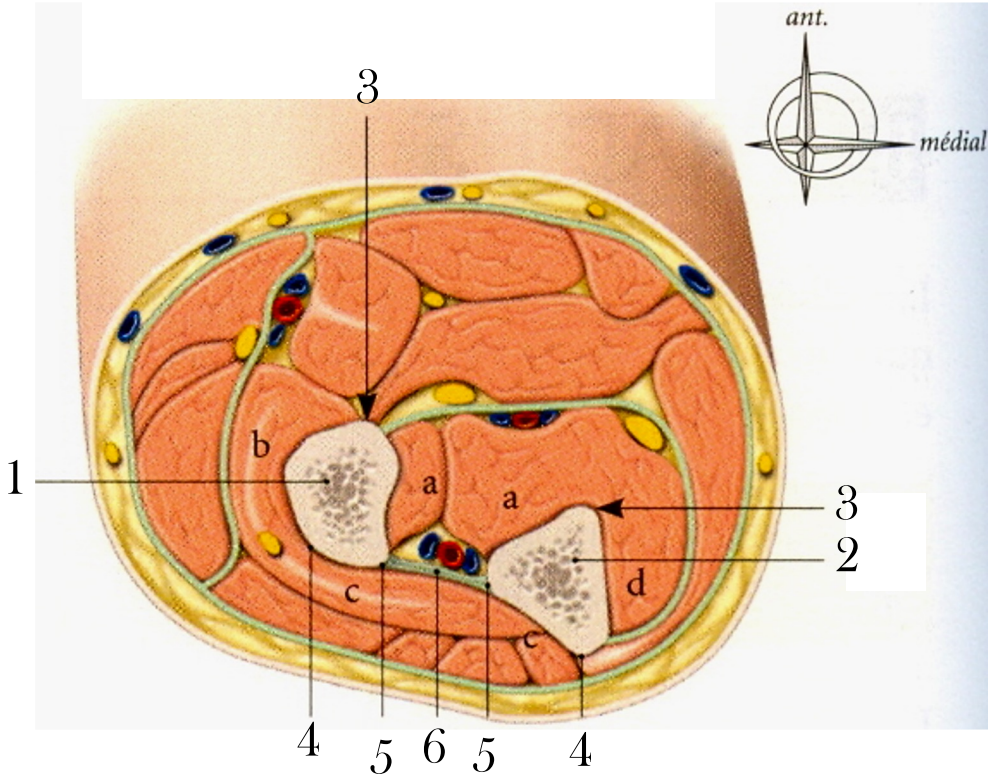

- 1. radius
- 2. ulna
- 3. bord antérieur
- 4. bord postérieur
- 5. bord interosseux
- 6. membrane interosseuse antébrachiale

- a. face antérieure
- b. face latérale
- c. face postérieure
- d. face médiale

Coude droit
- Vue antérieure -

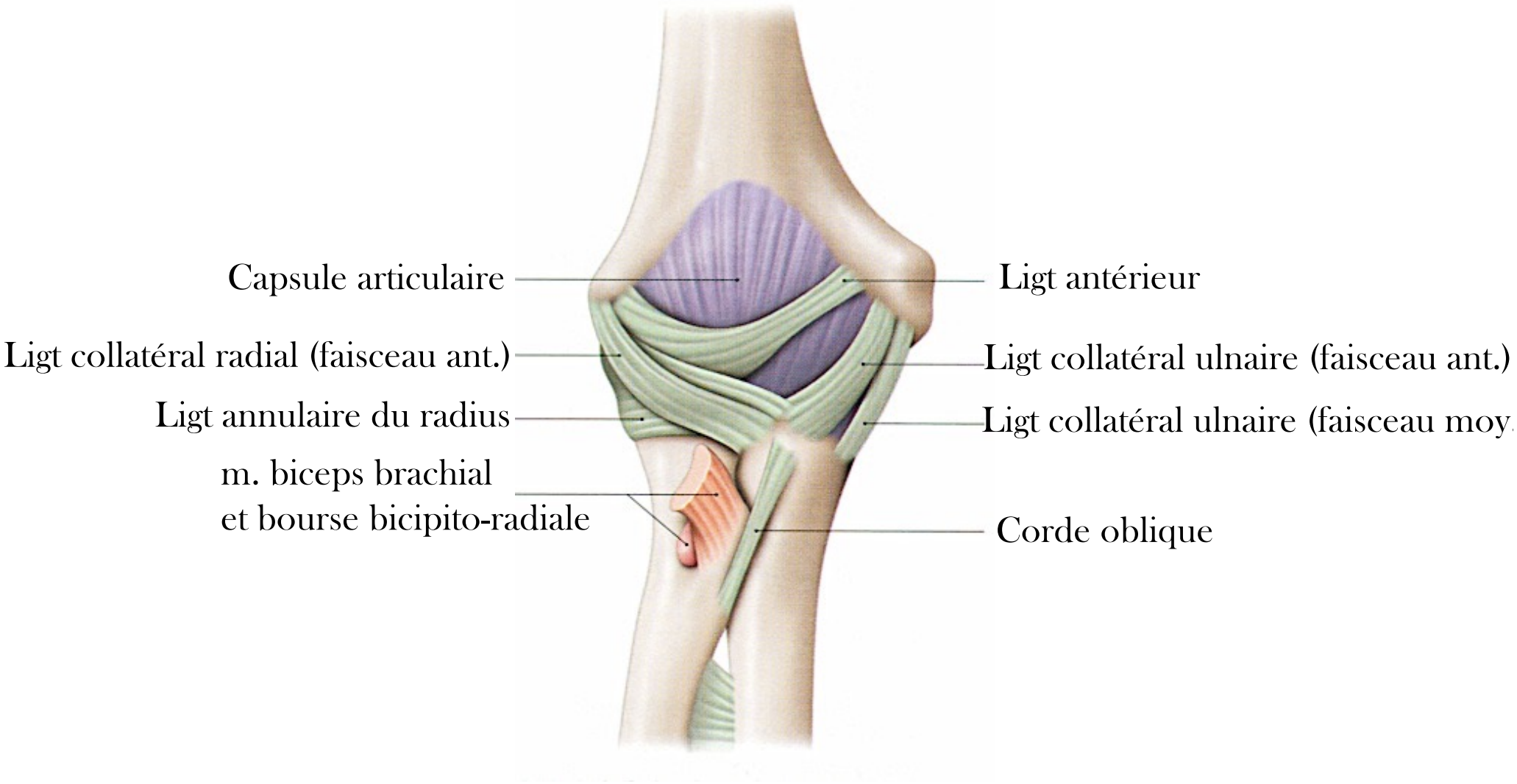

Coude droit
- Vue postérieure -

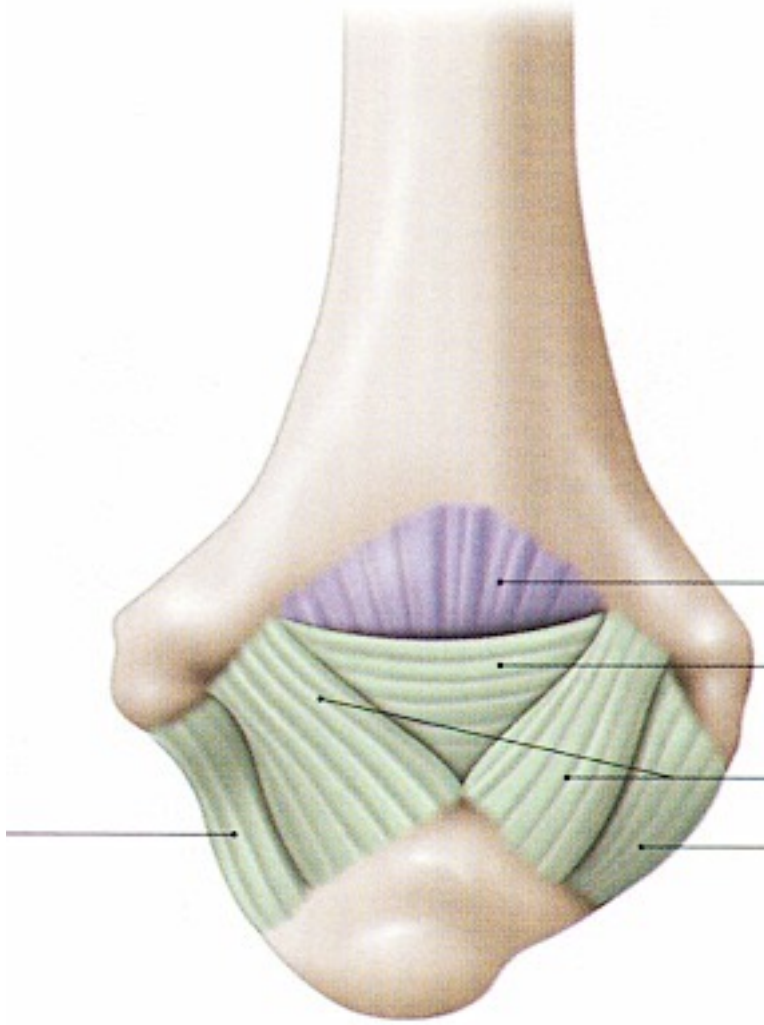

Coude droit
- Vue médiale -

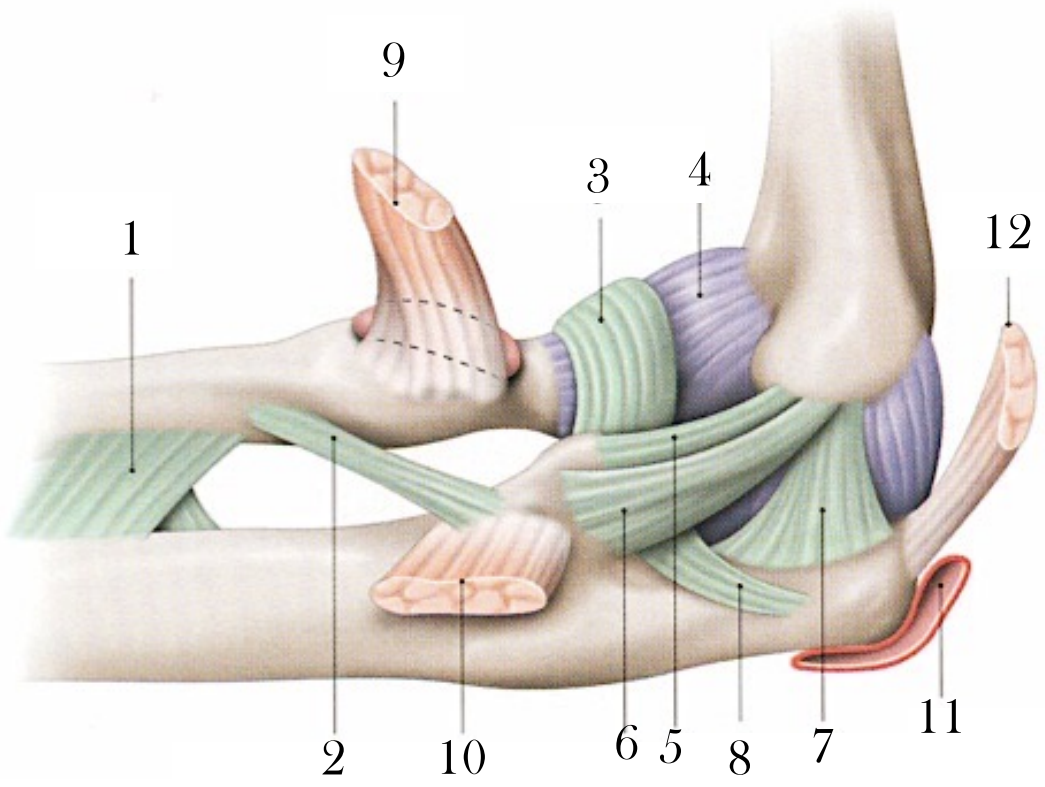

- 1. membrane interosseuse antébrachiale
- 2. corde oblique
- 3. ligt annulaire du radius
- 4. capsule articulaire
- 5. ligt collatéral ulnaire (faisceau ant.)
- 6. ligt collatéral ulnaire (faisceau moy.)
- 7. ligt collatéral ulnaire (faisceau post.)
- 8. ligt arciforme
- 9. m. biceps brachial
- 10. m. brachial
- 11. bourse olécrânienne sous-cutanée
- 12. m. triceps brachial

Coude droit
- Vue latérale -

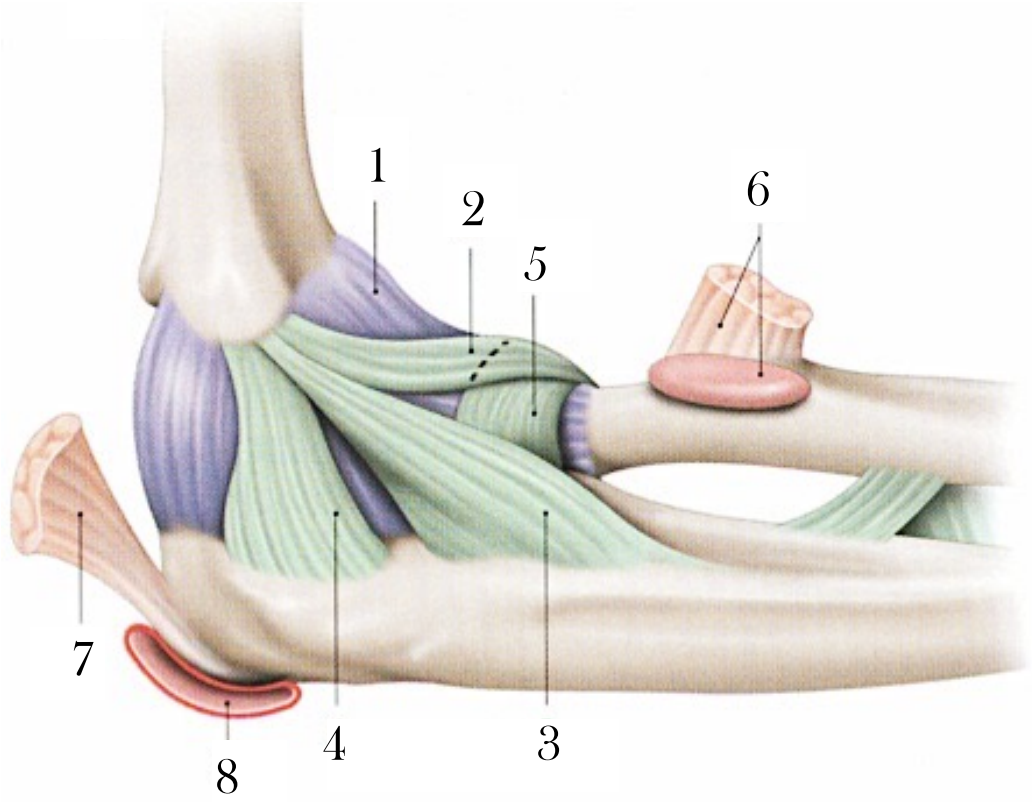

- 1. capsule articulaire
- 2. ligt collatéral radial (faisceau ant.)

  3. ligt collatéral radial (faisceau moy.)

  4. ligt collatéral radial (faisceau post.)

  5. ligt annulaire du radius

  6. m. biceps brachial et bourse

  7. m. triceps brachial

  8. bourse olécrânienne sous-cutanée

Coupe frontale du coude droit

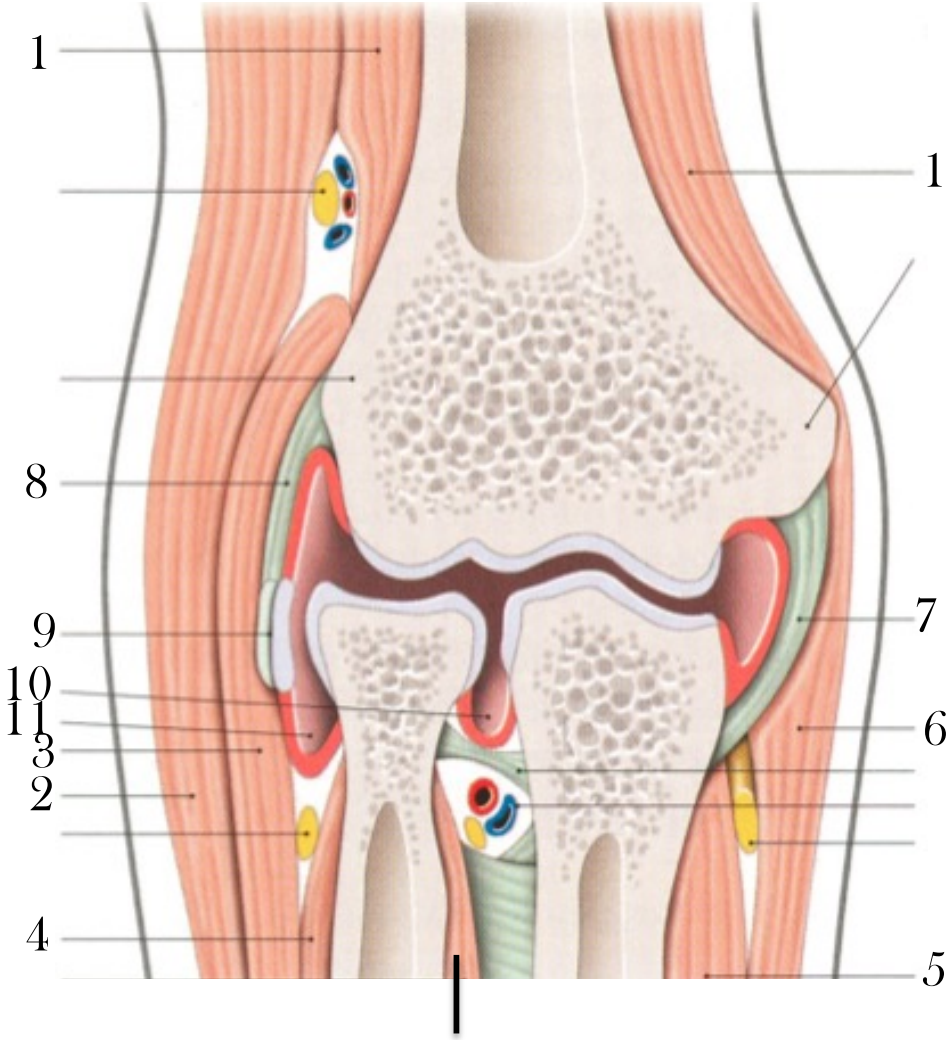

- 1. m. brachial
- 2. m. brachio-radial
- 3. m. supinateur (chef huméral)
- 4. m. supinateur (chef ulnaire)
- 5. m. fléchisseur profond des doigts
- 6. m. fléchisseur ulnaire du carpe
- 7. ligt collatéral ulnaire
- 8. ligt collatéral radial
- 9. ligt annulaire du radius
- 10. récessus sacciforme
- 11. récessus annulaire

Coupe sagittale du coude droit

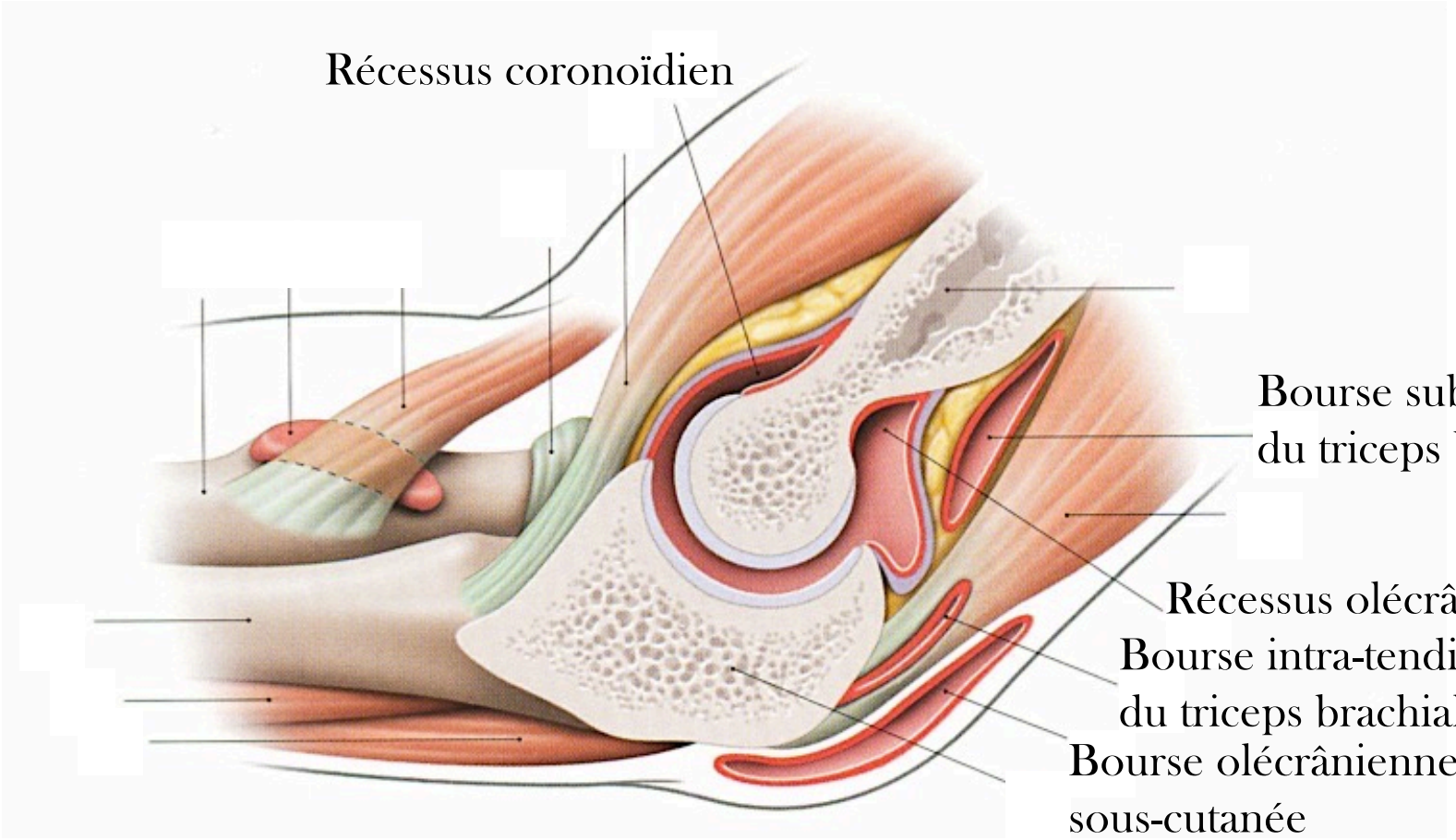
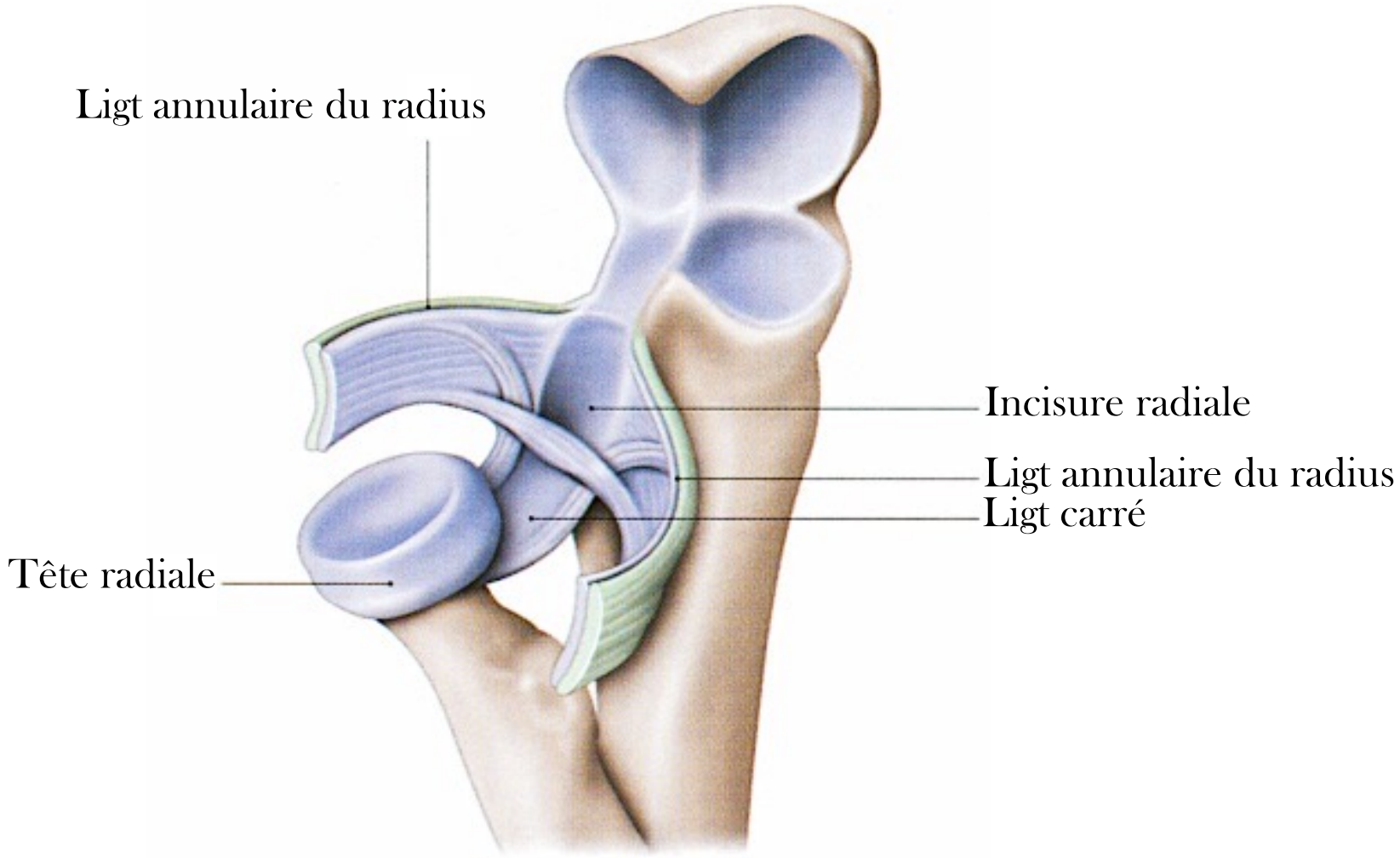
Articulation radio-ulnaire proximale