Radius (antérieure)

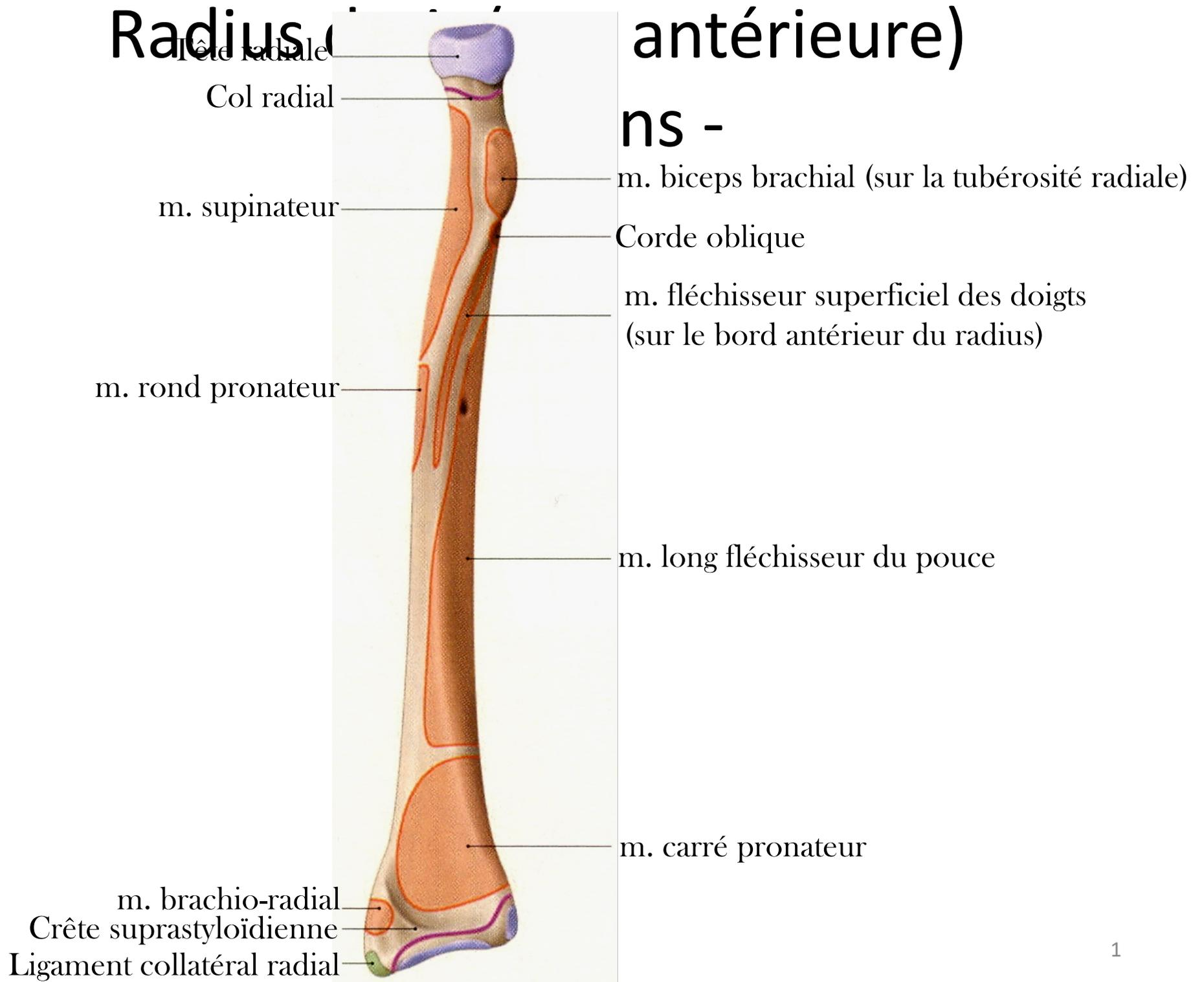

Radius droit (téro-médiale)



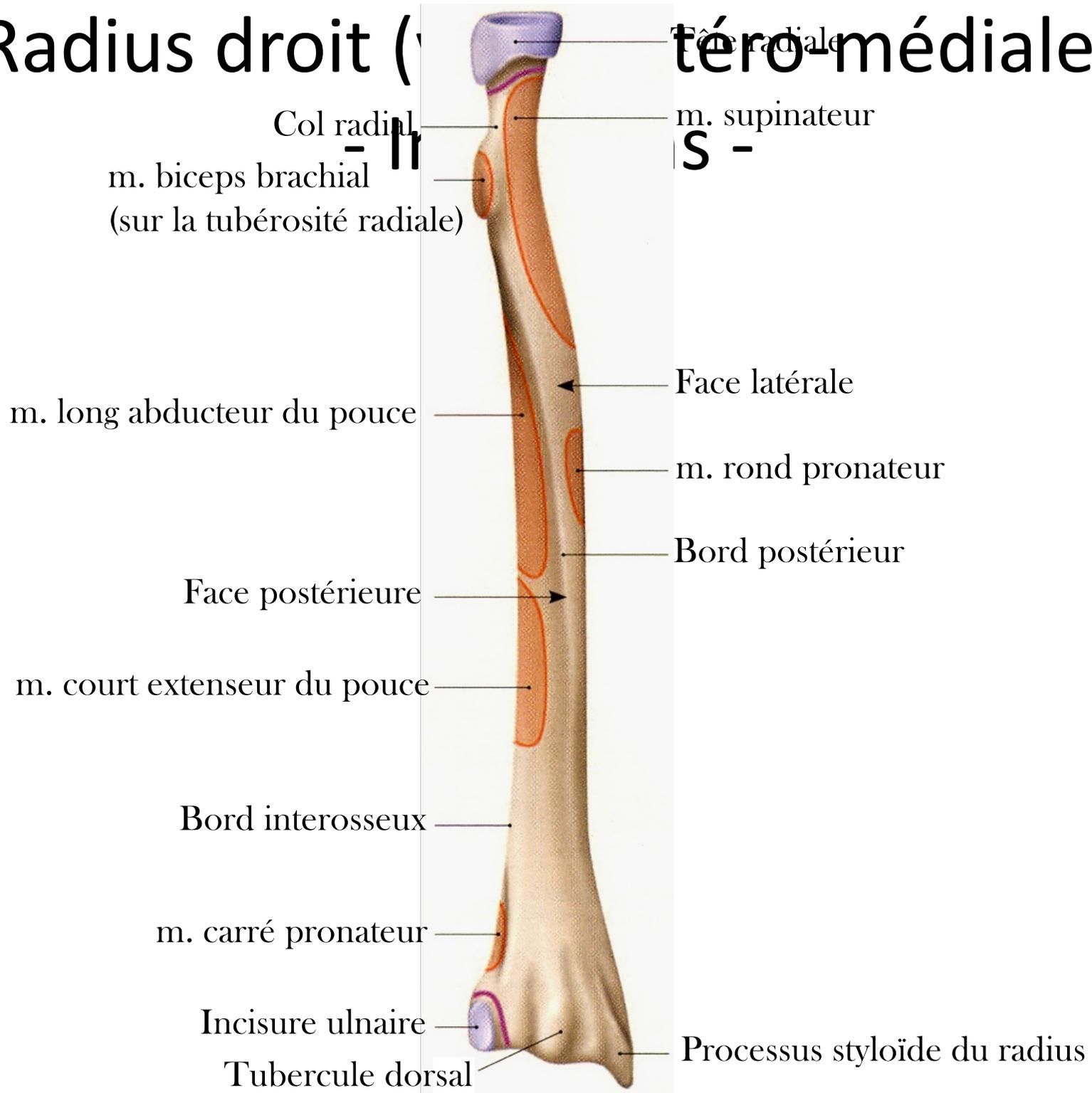

Ulna droite (vue antéro-latérale)

- Insertions -



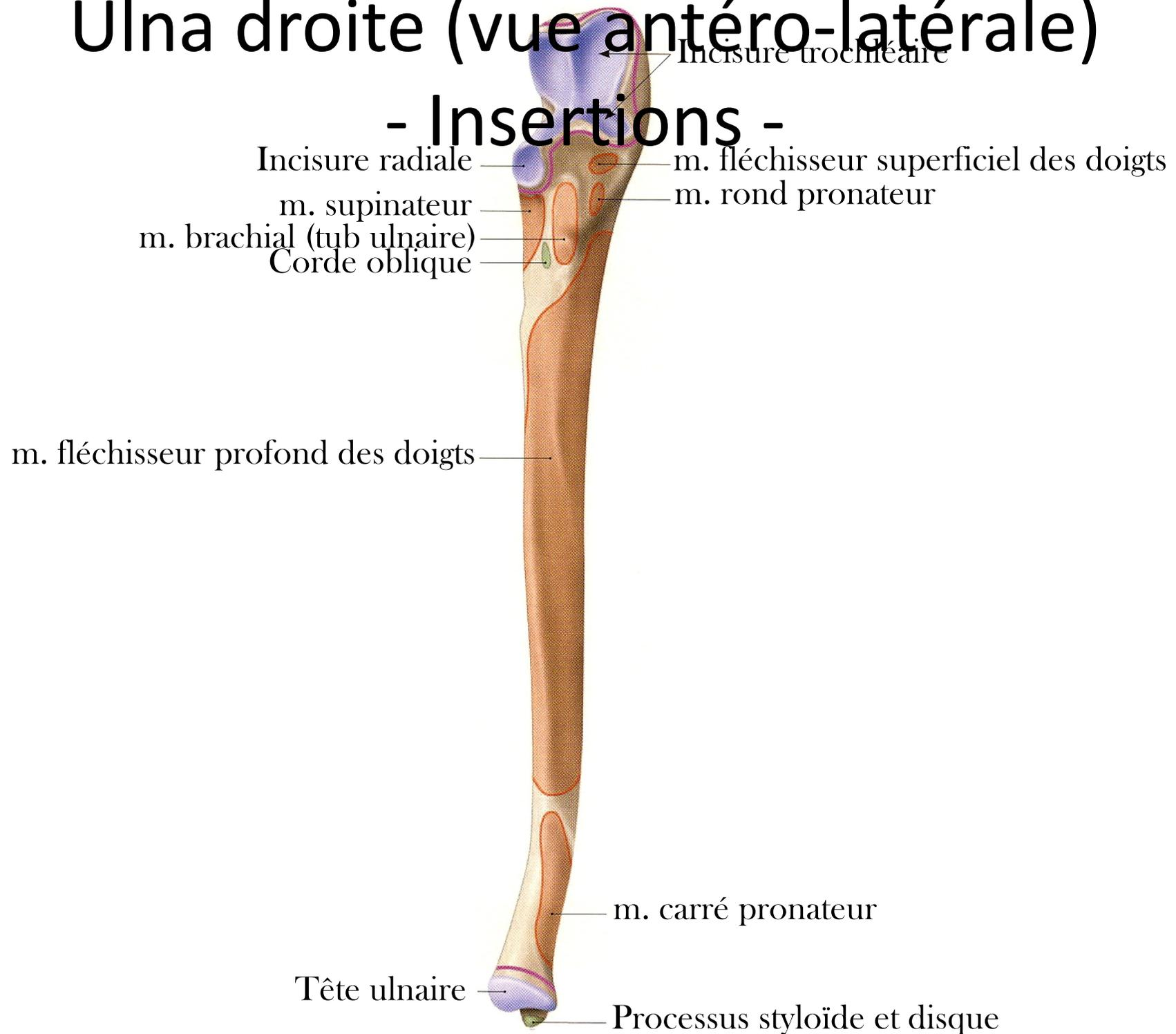

Ulna droite (postérieure)

m. triceps brachial
m. fléchisseur ulnaire du carpe
m. fléchisseur profond des doigts



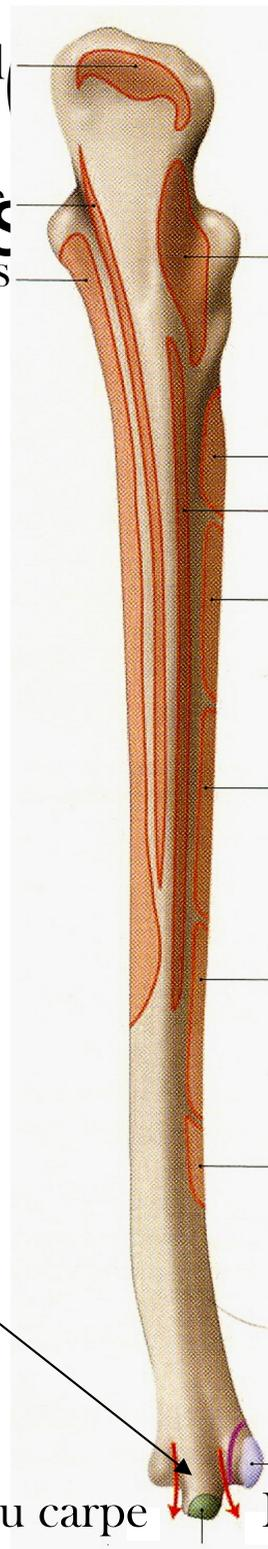

m. anconé
m. supinateur
m. extenseur ulnaire du carpe
m. long abducteur du I
m. long extenseur du I
m. court extenseur du I
m. extenseur (propre) du II

Ligament collatéral ulnaire du carpe

Passage du m. fléchisseur ulnaire du carpe
Tête ulnaire
Passage du m. extenseur ulnaire du carpe

Ulna, épiphyse proximale (vue lat.)

- Insertions -



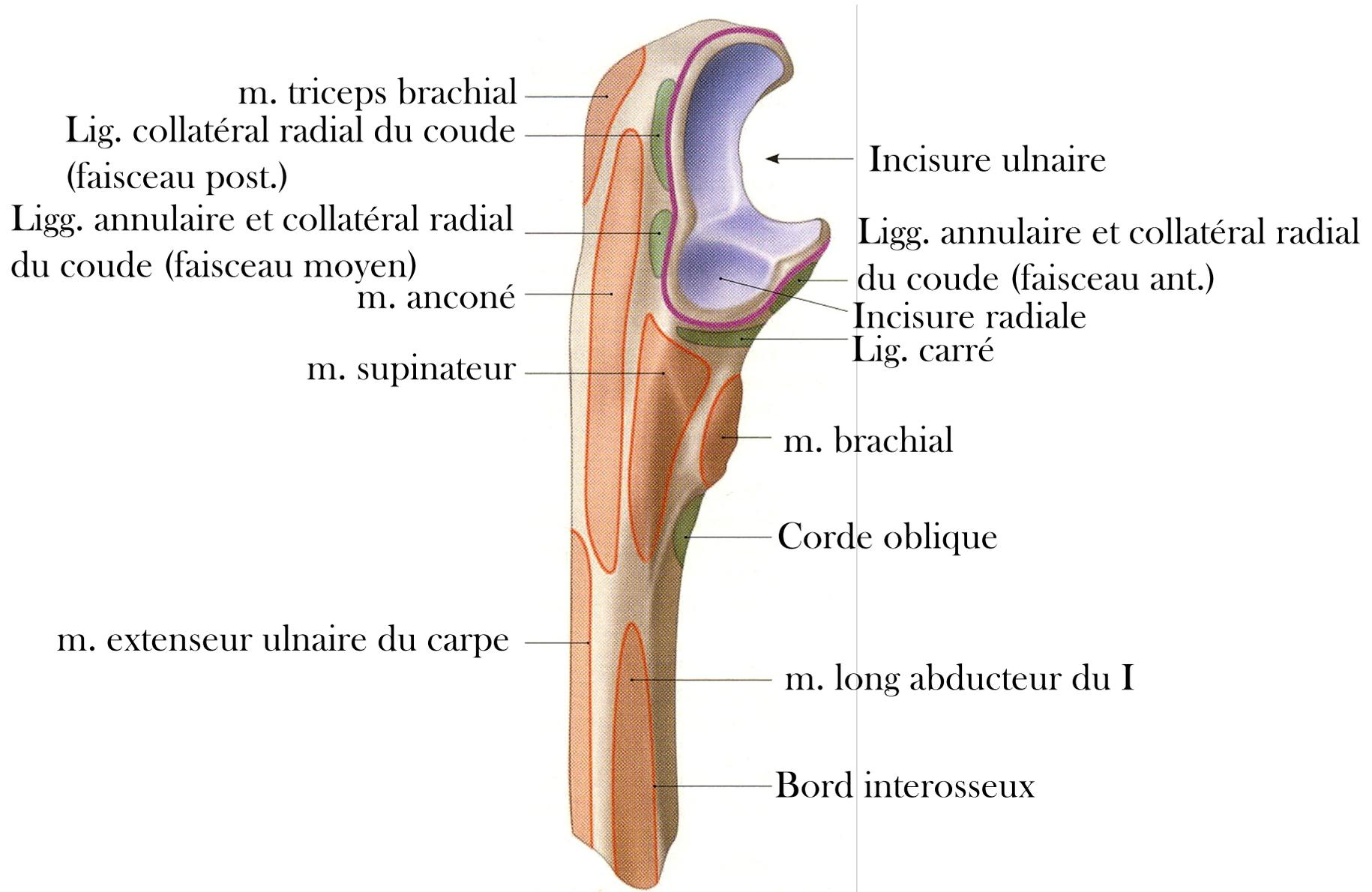

Ulna, épiphyse proximale (vue méd.)

- Insertions -



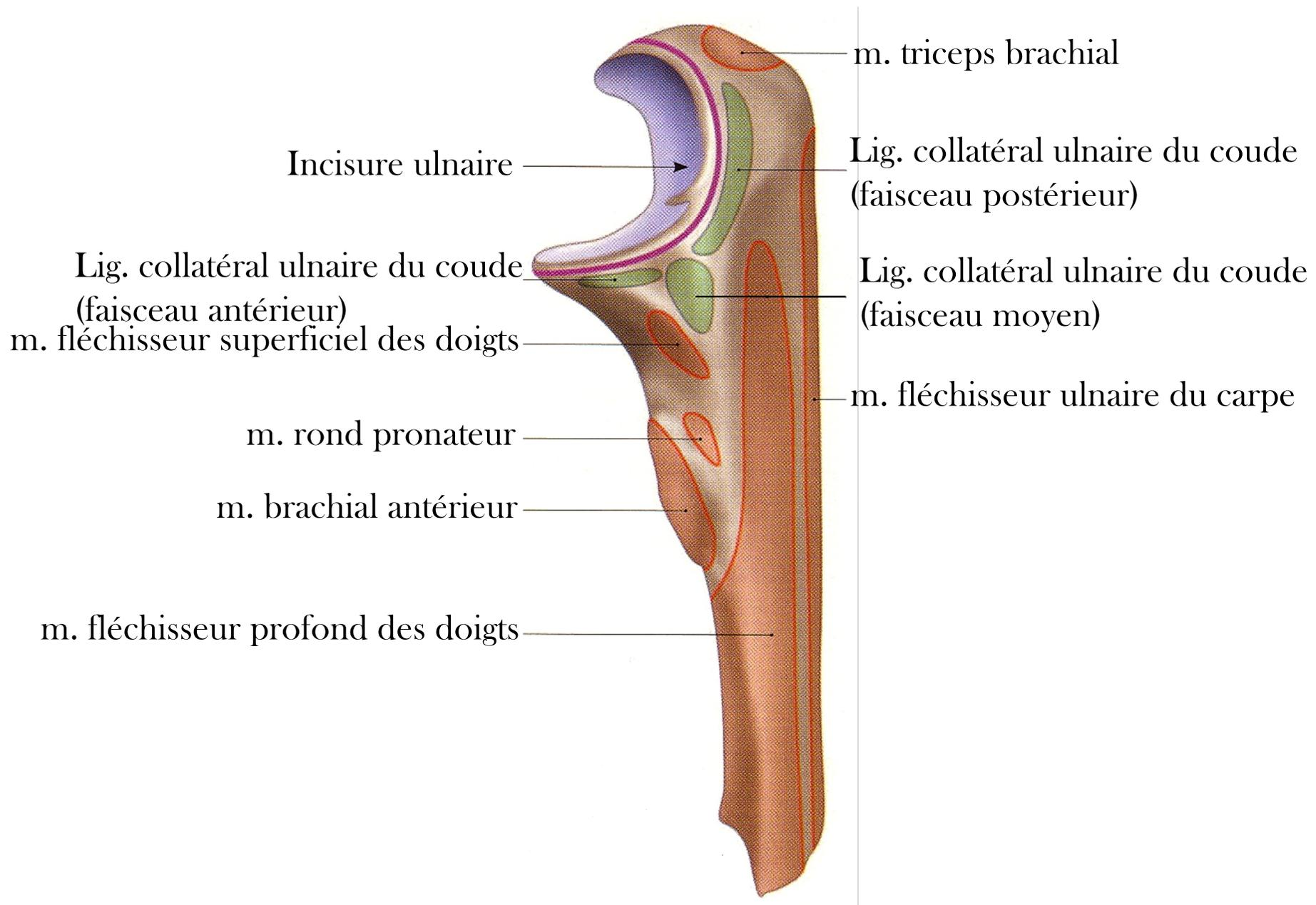

Insertions avant bras

Muscle attachments
 Origins
 Insertions

Face ventrale -



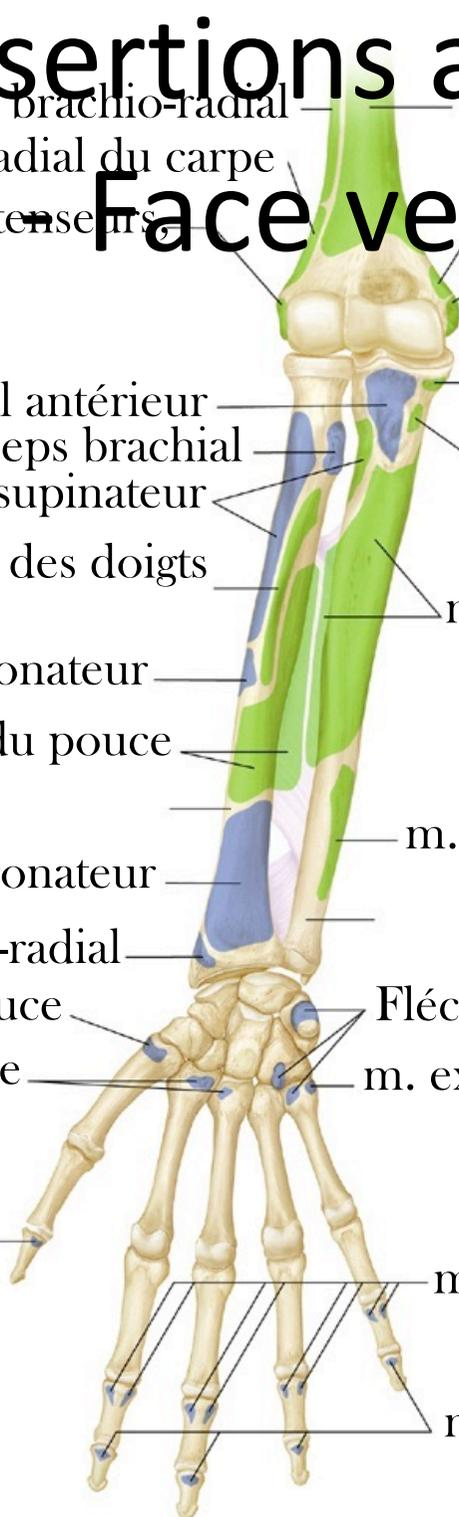

- m. brachio-radial
- m. long extenseur radial du carpe
- Tendon commun des extenseurs
- m. supinateur
- m. brachial antérieur
- m. biceps brachial
- m. supinateur
- m. fléchisseur superficiel des doigts (chef radial)
- m. rond pronateur
- m. long fléchisseur du pouce
- m. carré pronateur
- m. brachio-radial
- m. long abducteur du pouce
- m. fléchisseur radial du carpe
- m. long fléchisseur du pouce
- Court extenseur radial du carpe
- Extenseur (commun) des doigts
- Extenseur (propre) du V
- Extenseur ulnaire du carpe
- Supinateur
- m. brachial antérieur
- m. rond pronateur (chef huméral)
- Tendon commun des fléchisseurs
- m. fléchisseur superficiel des doigts (chef huméro-ulnaire)
- m. rond pronateur (chef ulnaire)
- m. fléchisseur profond des doigts
- m. carré pronateur
- Fléchisseur ulnaire du carpe
- m. extenseur ulnaire du carpe
- m. fléchisseur superficiel des doigts
- m. fléchisseur profond des doigts
- Rond pronateur
- Fléchisseur radial du carpe
- Long palmaire
- Fléchisseur ulnaire du carpe
- Fléchisseur superficiel des doigts