Muscle grand rond



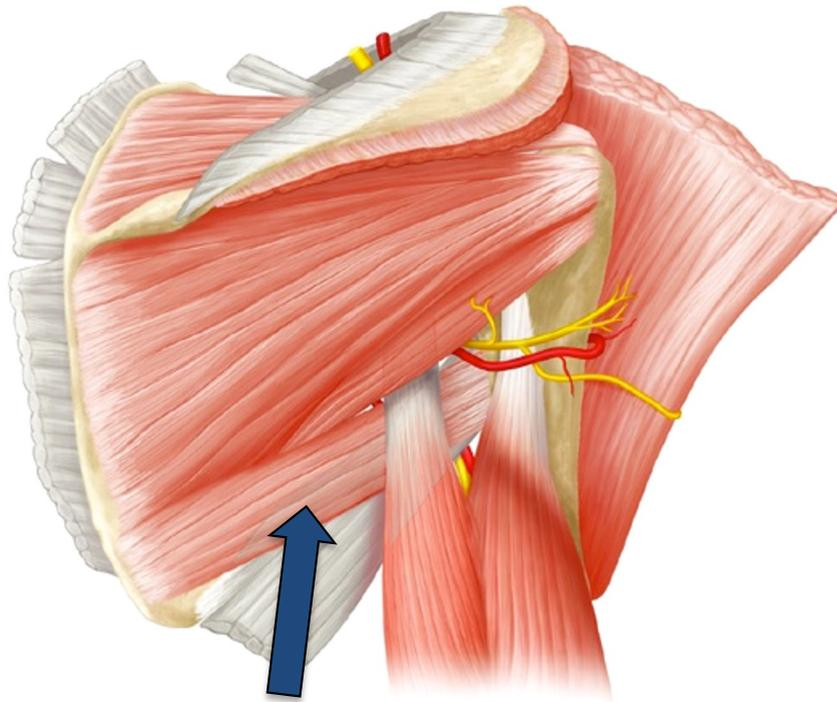

- O: bord latéral et médial de la scapula
- T: crête du tubercule mineur, médialement au m. grand dorsal
- A: rotation médiale, ADD dans le plan scapulaire
- I: ns. subscapulaires (C5-C7)

Muscle coraco-brachial



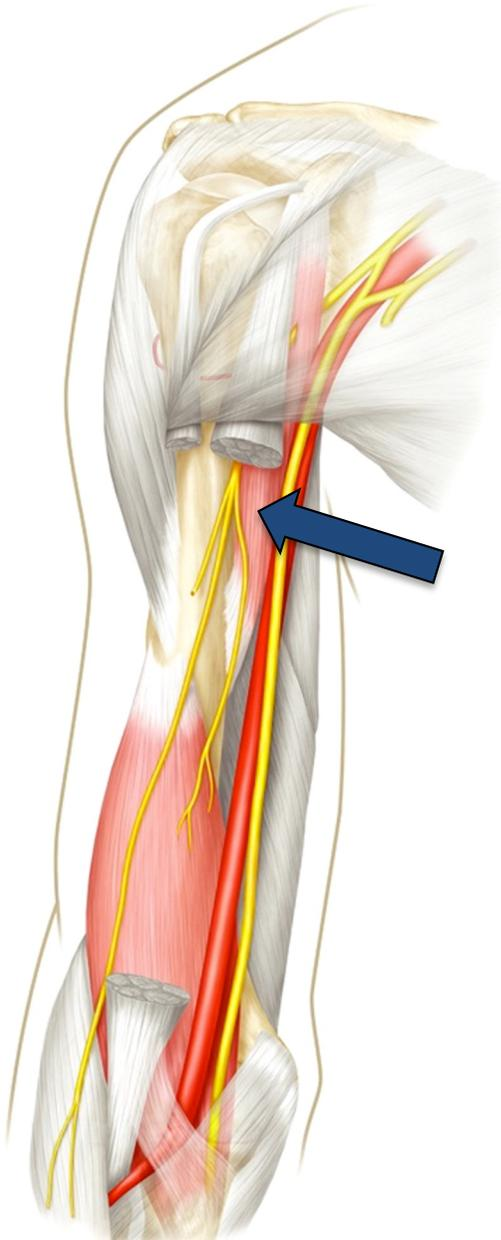

- O: sommet du processus coracoïde (côté médial du court biceps)
- T: face antérieure de l'humérus, médial et distal à la crête du tubercule mineur
- A: rotation médiale, ADD et flexion de l'articulation gléno-humérale
- I: n. musculo-cutané (C5-C7)

Muscle brachial (antérieur)



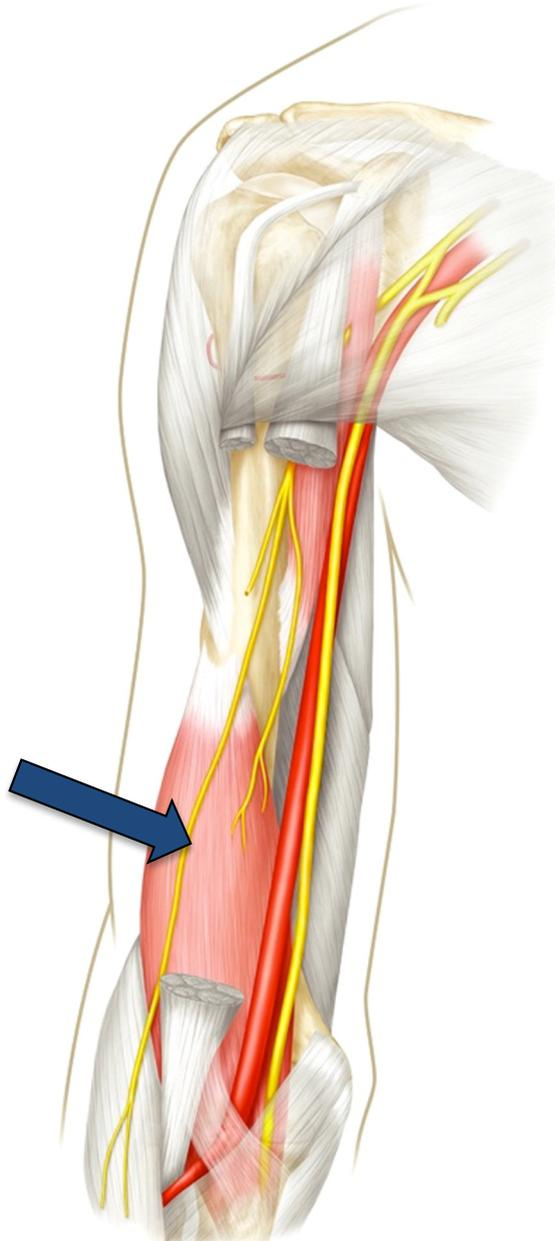

- O: face ant. de l'humérus (distalement à la tubérosité deltoïdienne)
- T: tubérosité de l'ulna
- A: flexion du coude
- I: n. musculo-cutané (C5-C7)

Muscle triceps brachial



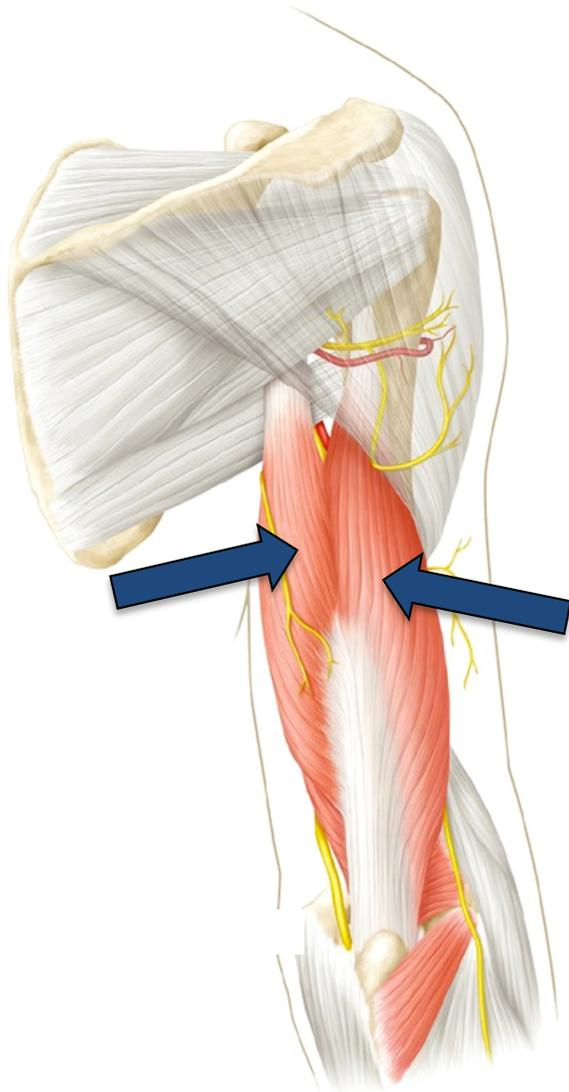

- O:
 - Chef long: tubercule infraglénoïdal et pourtour inférieur du bourrelet glénoïdal
 - Chef latéral: face post de l'humérus latéral et proximal au sillon du n. radial, 2/3 proximaux du septum intermusculaire latéral du bras

Muscle triceps brachial



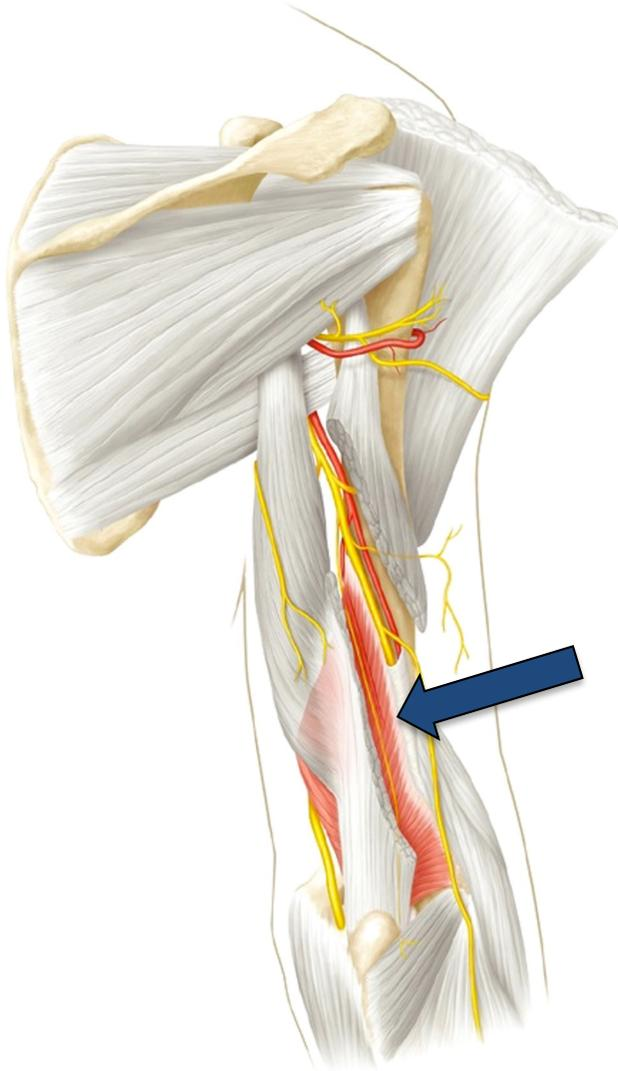

- O:
 - Chef médial: face post de l'humérus, médialement et distalement au sillon du n. radial, septum intermusculaire brachial médial
- T: olécrâne
- A:
 - Artic. GH: chef long uniquement → ADD, extension
 - Coude: extension
- I: n. radial (C5-T1)

Muscle anconé



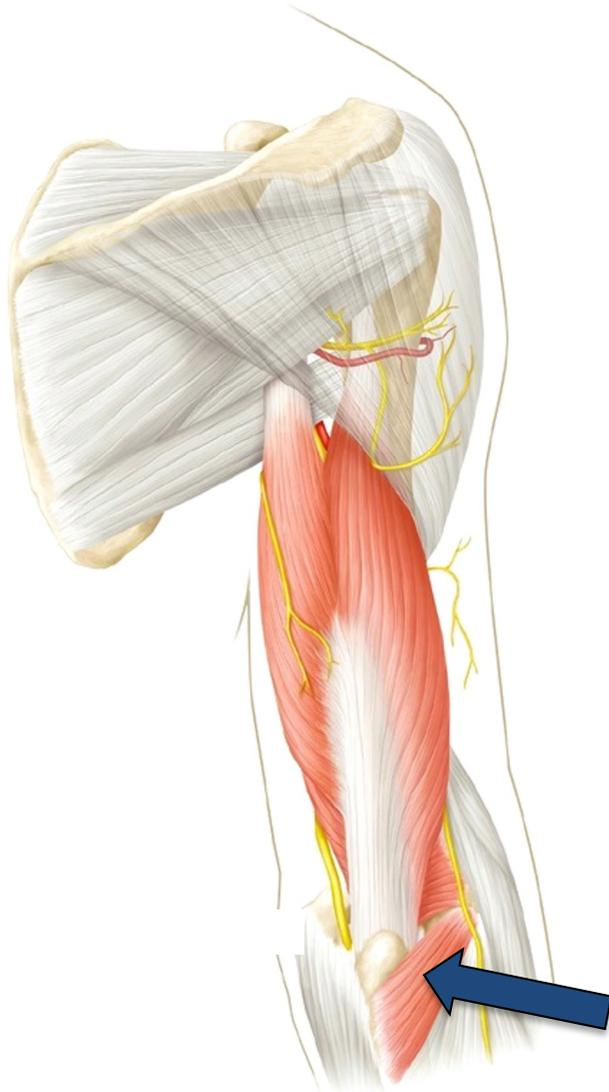

- Q: épicondyle latéral de l'humérus, capsule articulaire du coude, ligt collatéral radial
- T: face post de l'ulna, un peu distal à l'olécrâne
- A: extenseur du coude
- I: n. radial (C5-T1)

Anatomie du coude



Le complexe osseux du coude

- Coude droit face antérieure -



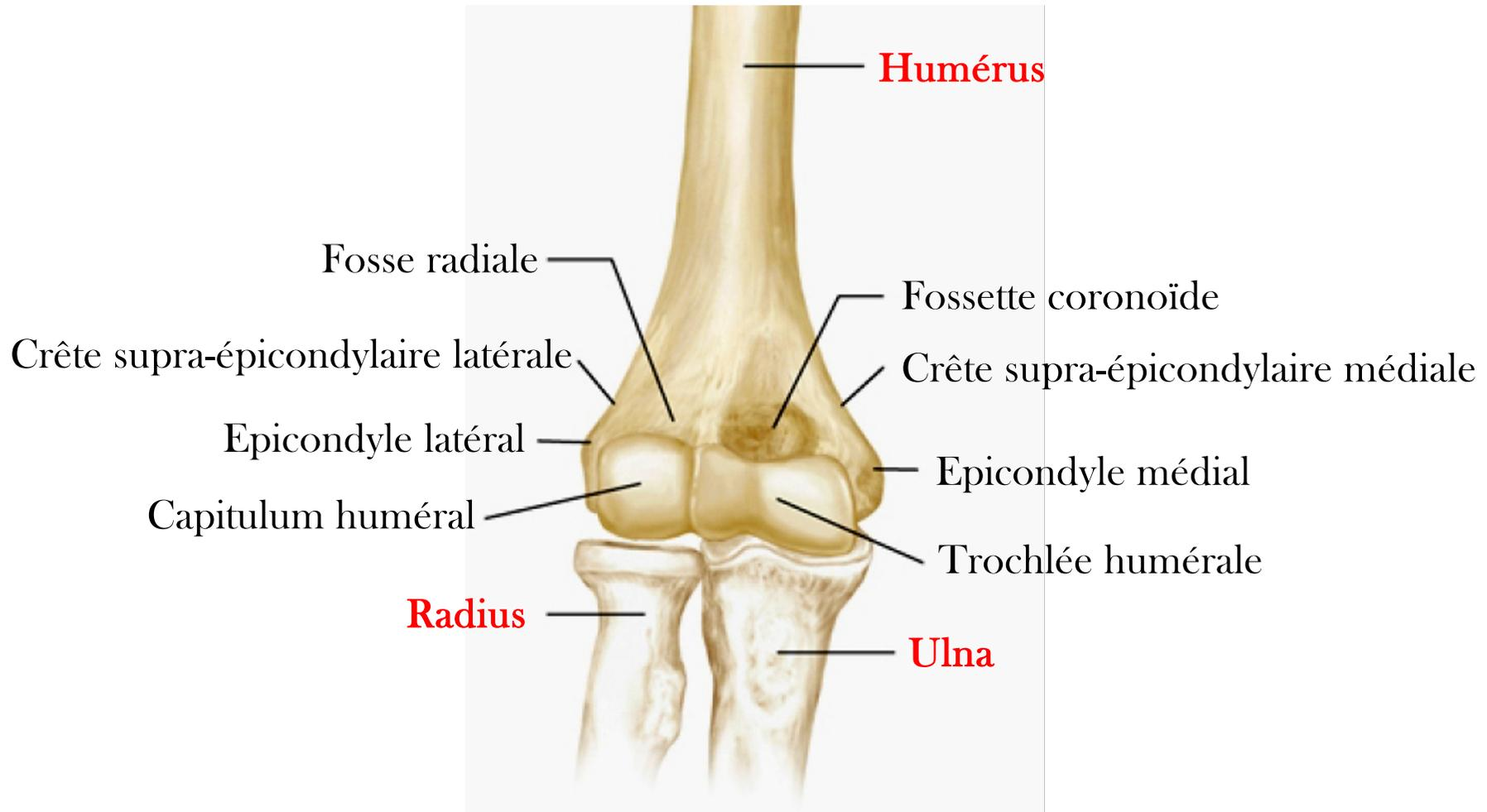

Le complexe osseux du coude

- Coude droit face postérieure -

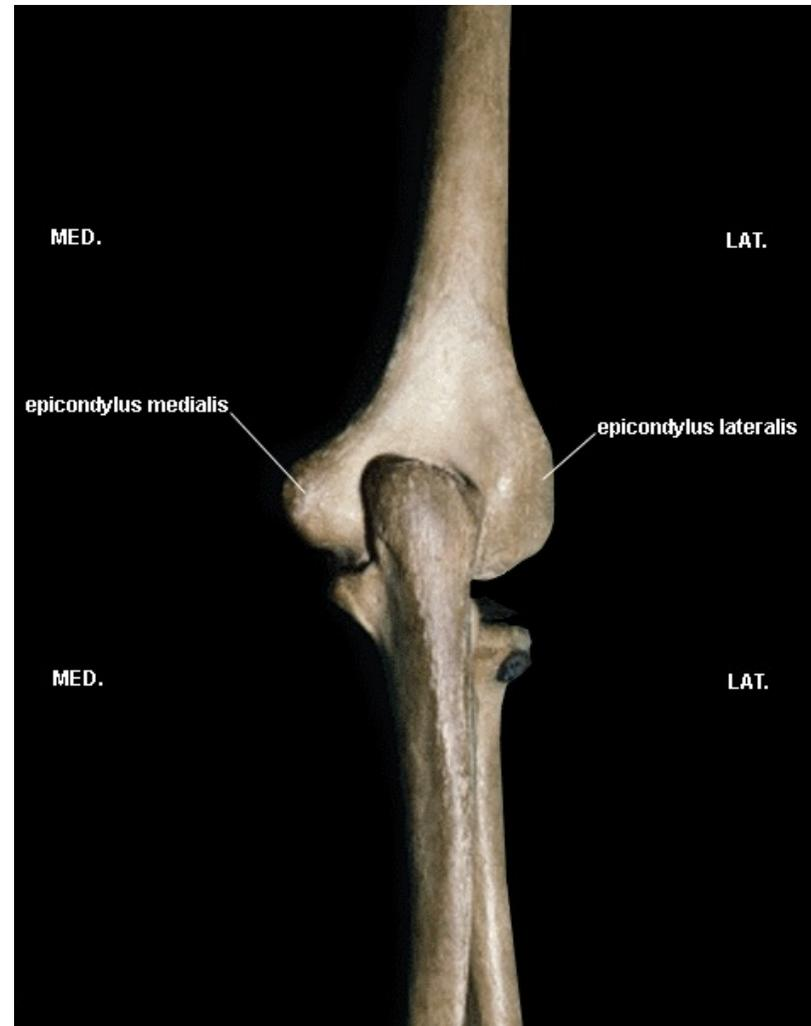

Le complexe osseux du coude

- Coude droit face postérieure -



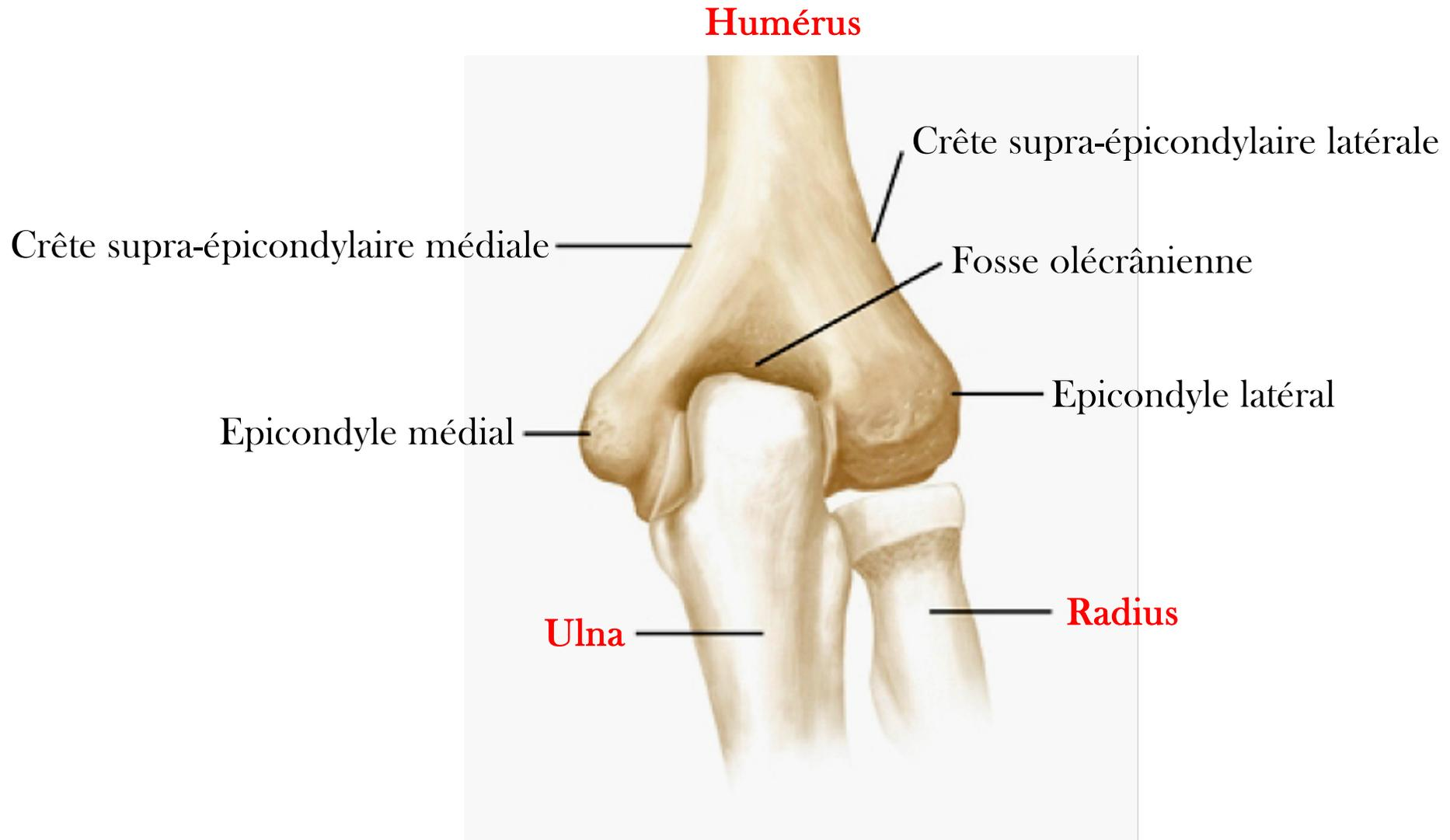

Epiphyse proximale du radius



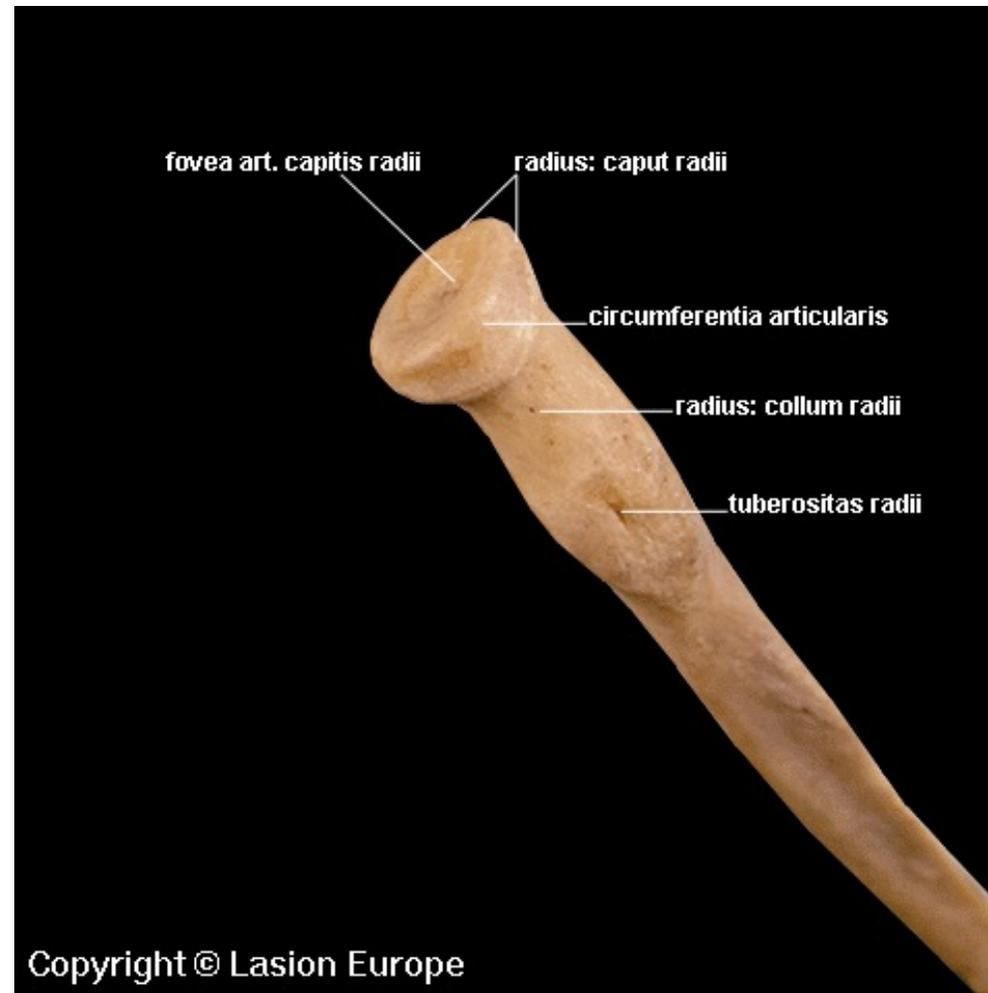

Radius - Vue



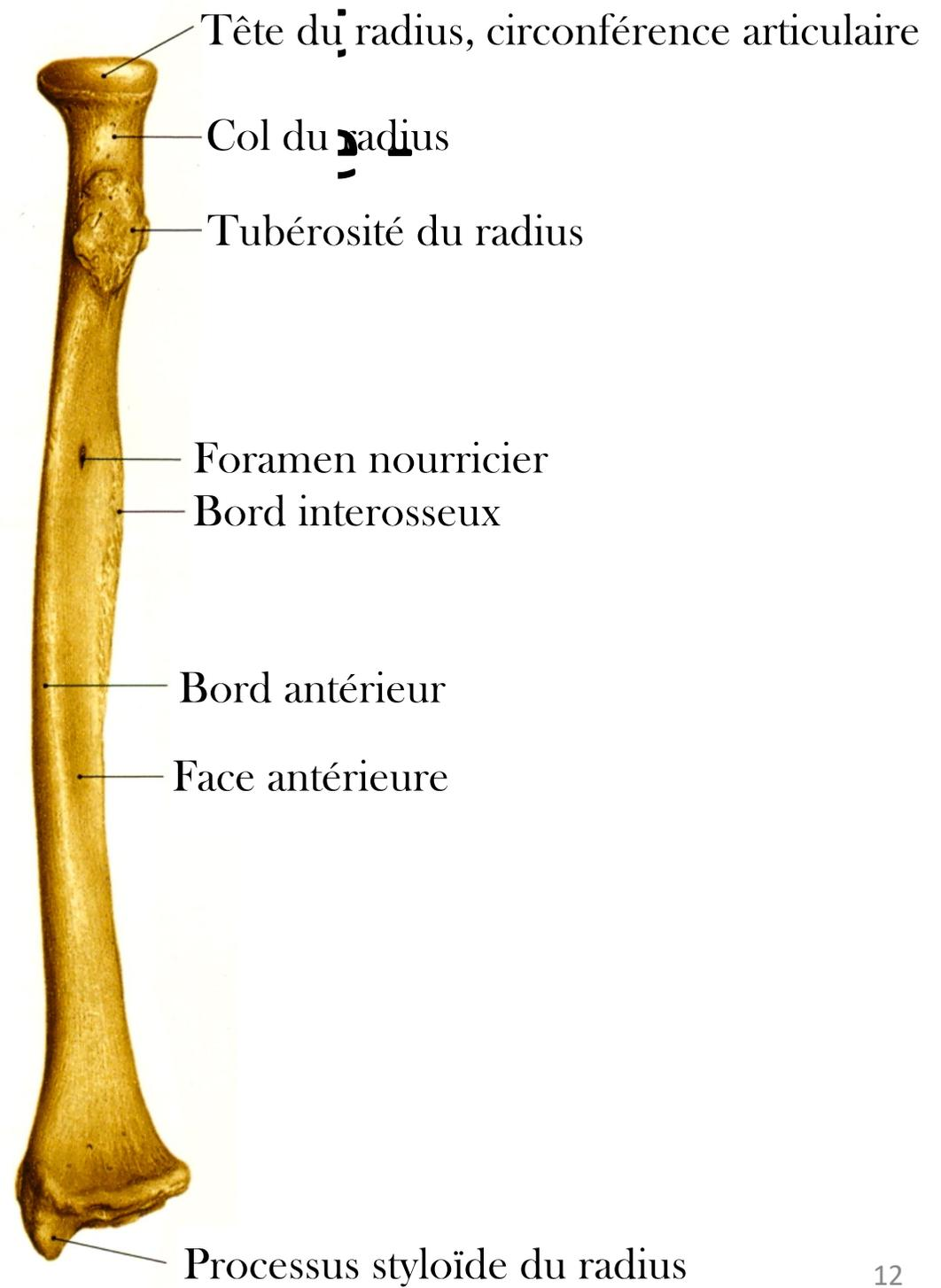

Fovea (fossette) articulaire

R

- V

oit

Tête du radius

Col du radius

..e -

Corps du radius

Bord interosseux

Bord postérieur

Face latérale

Face postérieure

Sillons et crêtes osseuses
des tendons extenseurs

Tubercule dorsal



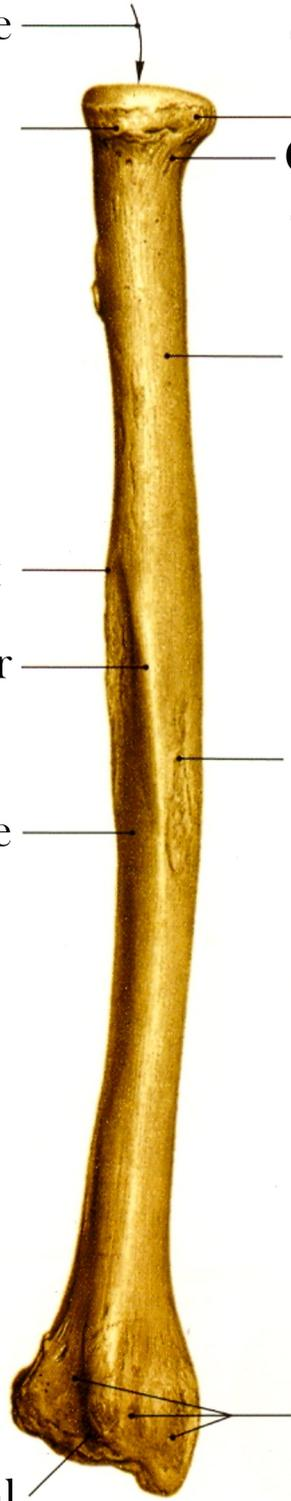

Tête du radius, circonférence articulaire

Rad

roit

Col du radius

- Vue

aire -

Tubérosité du radius

Face antérieure

Bord interosseux

Corps du radius

Face postérieure

Incisure ulnaire

Surface articulaire carpienne

Processus styloïde du radius

Epiphyse proximale de l'ulna (gauche)



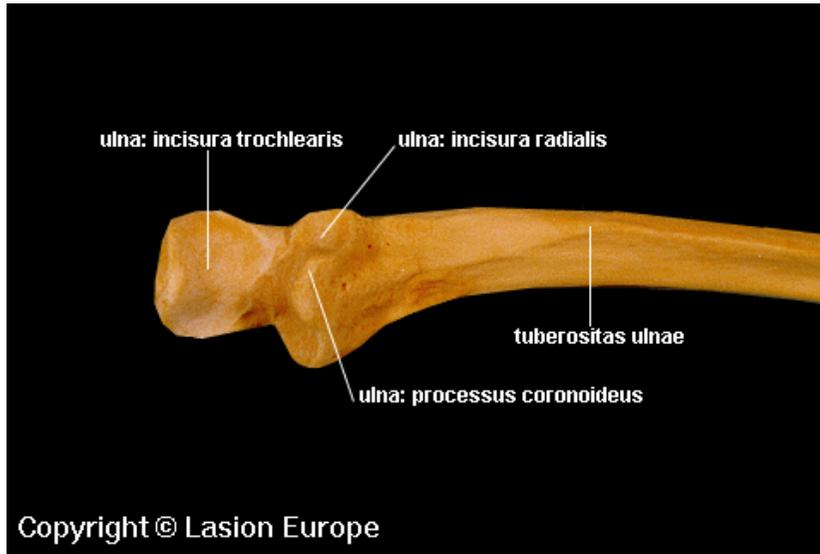

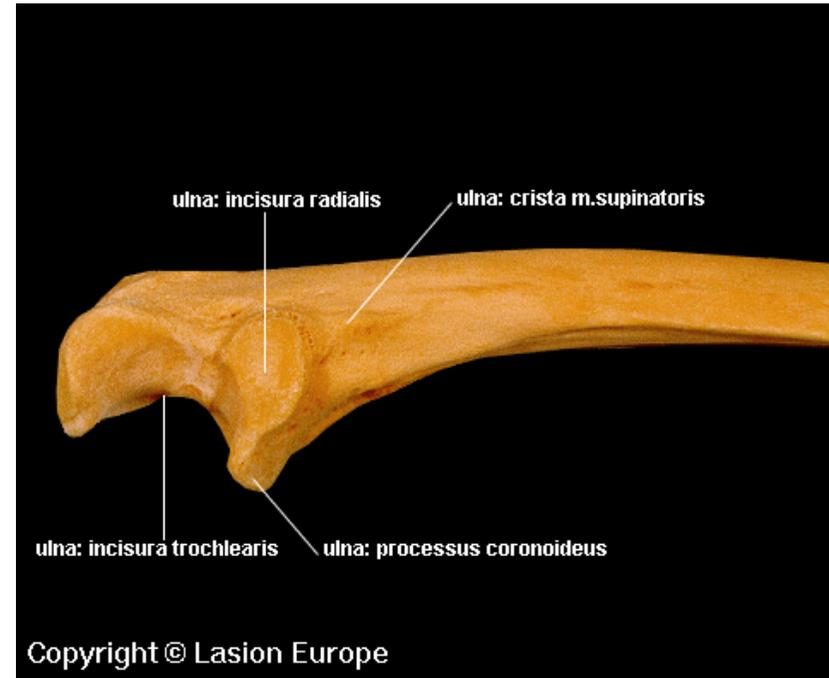

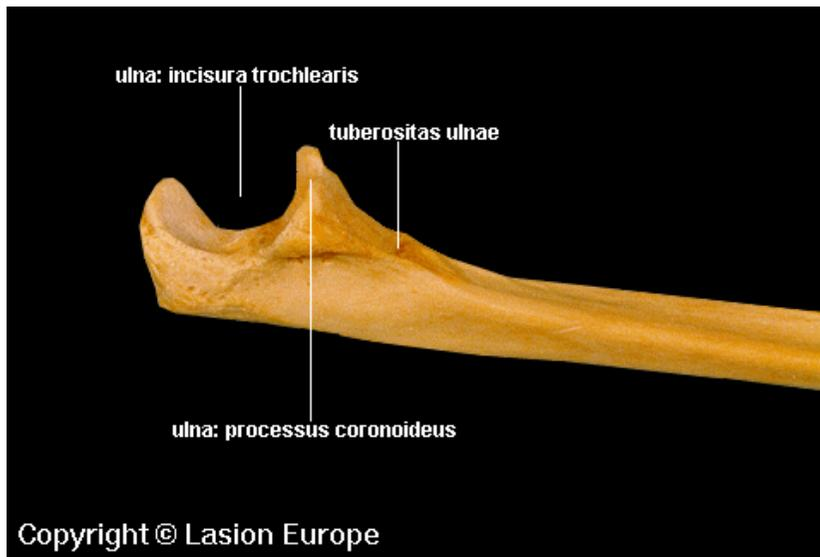

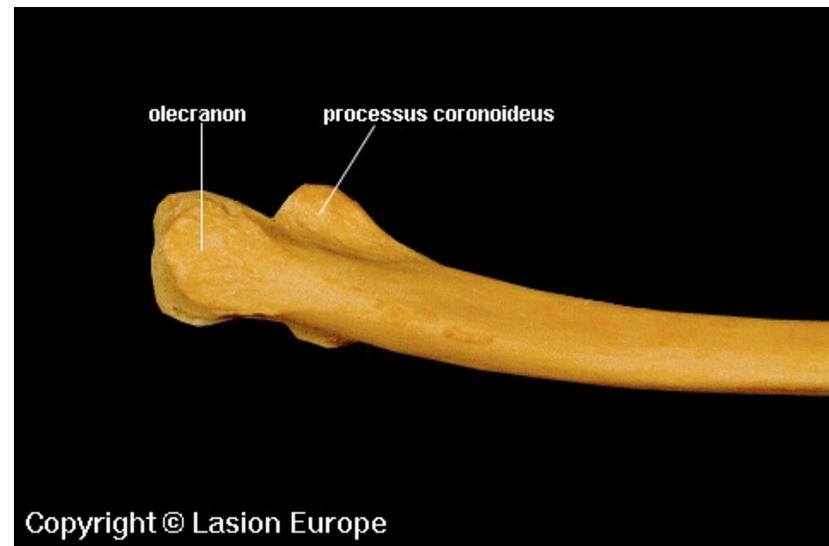

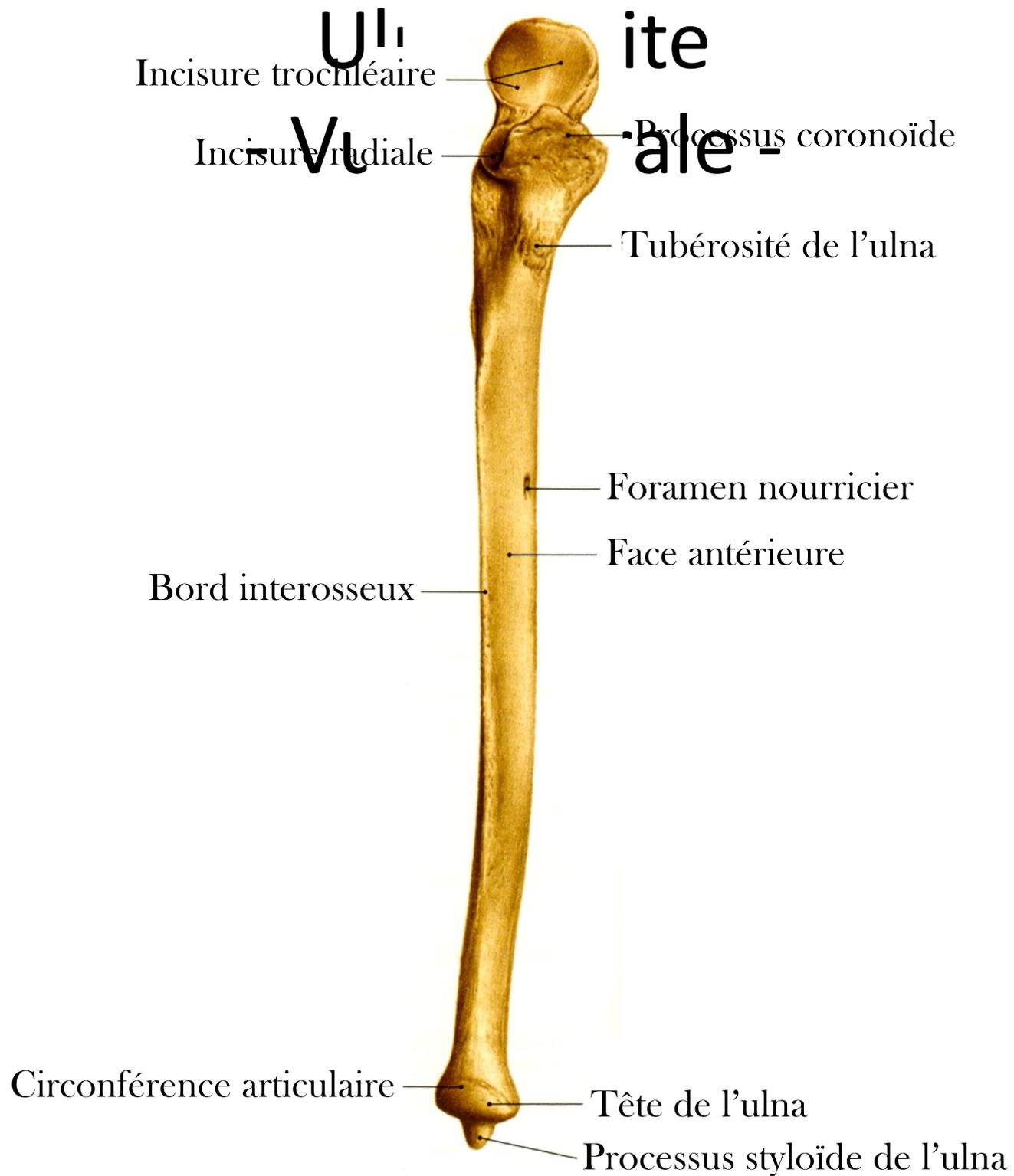

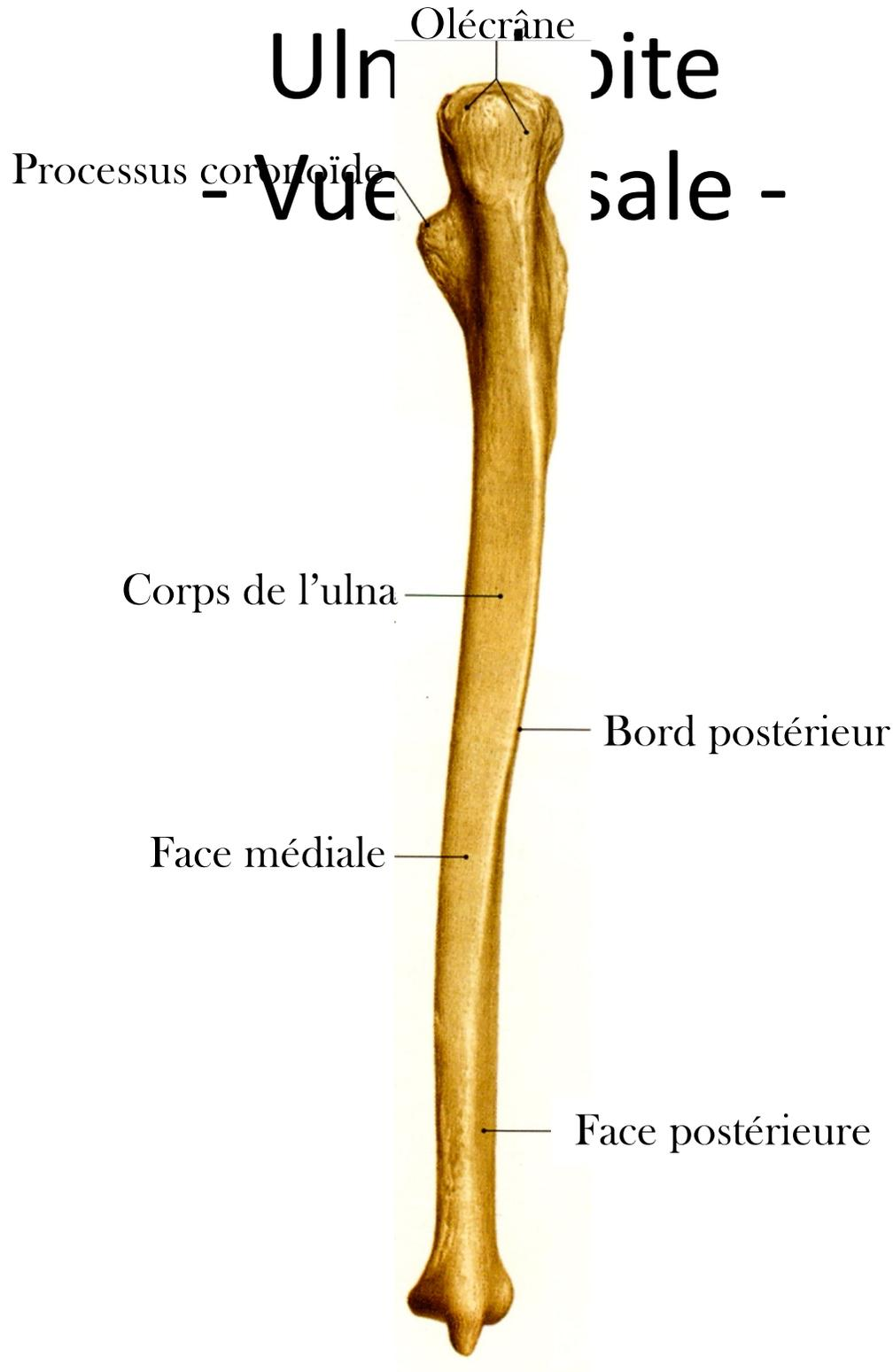

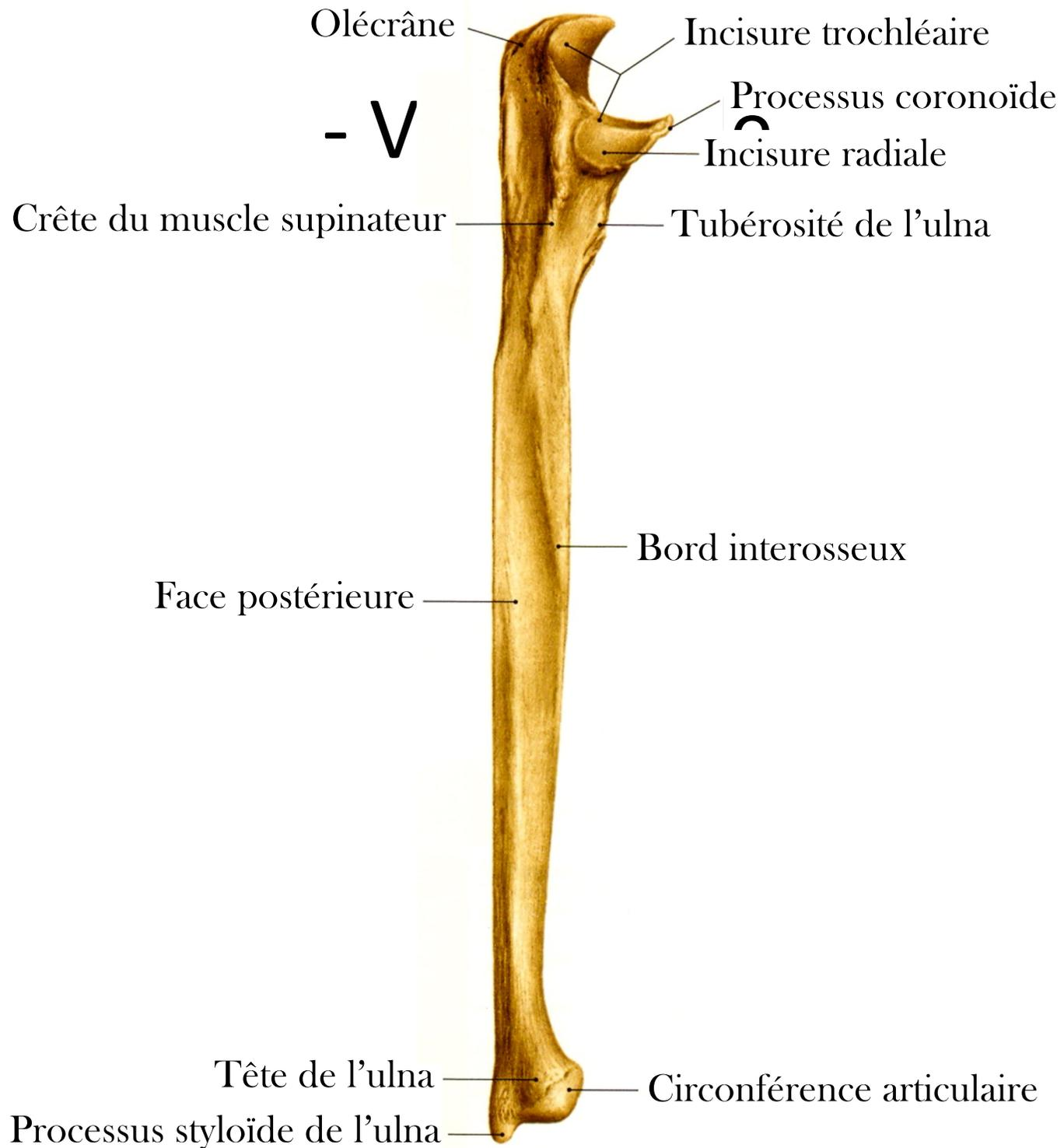

Coude droit osseux

- Vue antérieure -



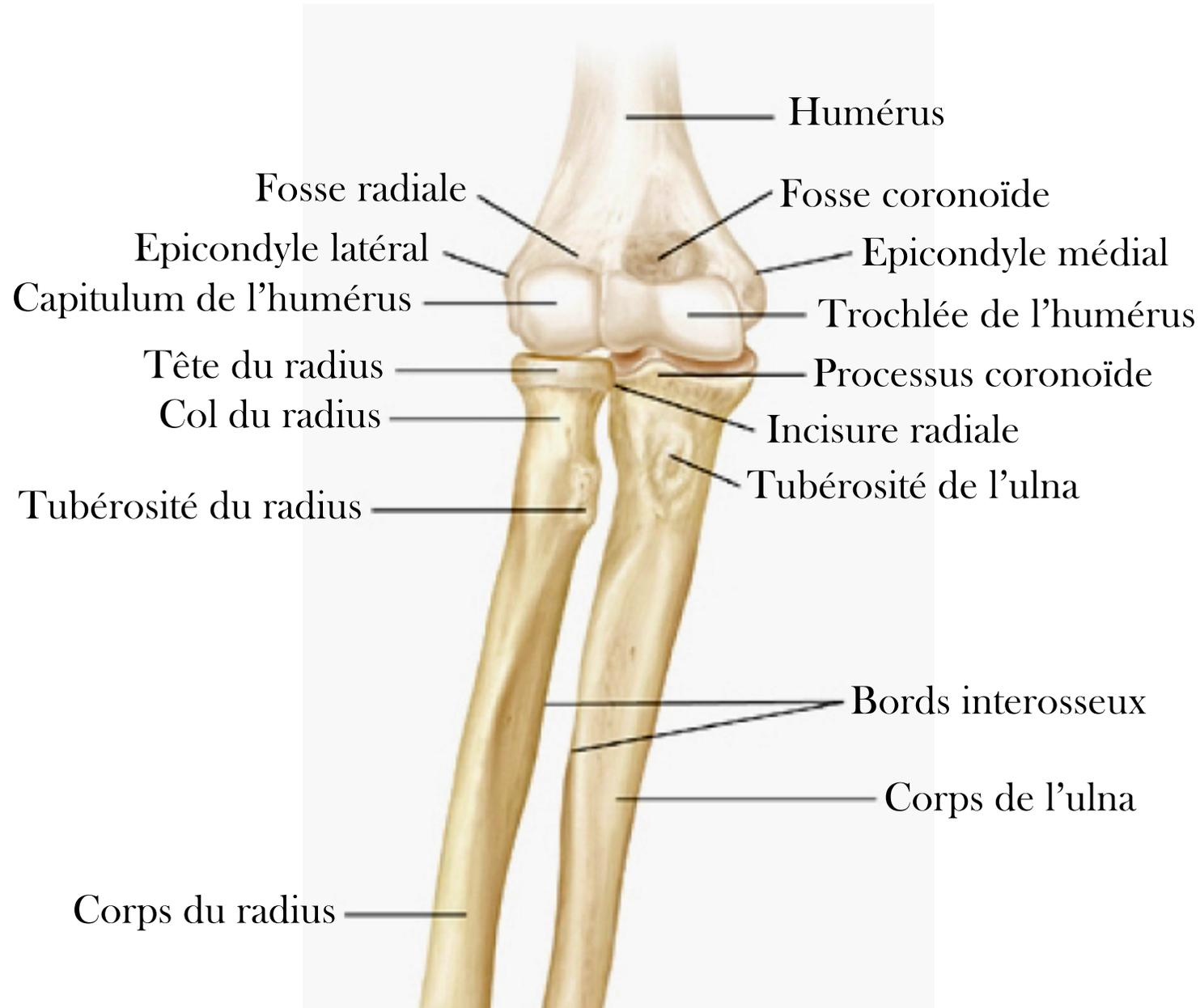

Coude droit osseux

- Vue postérieure -



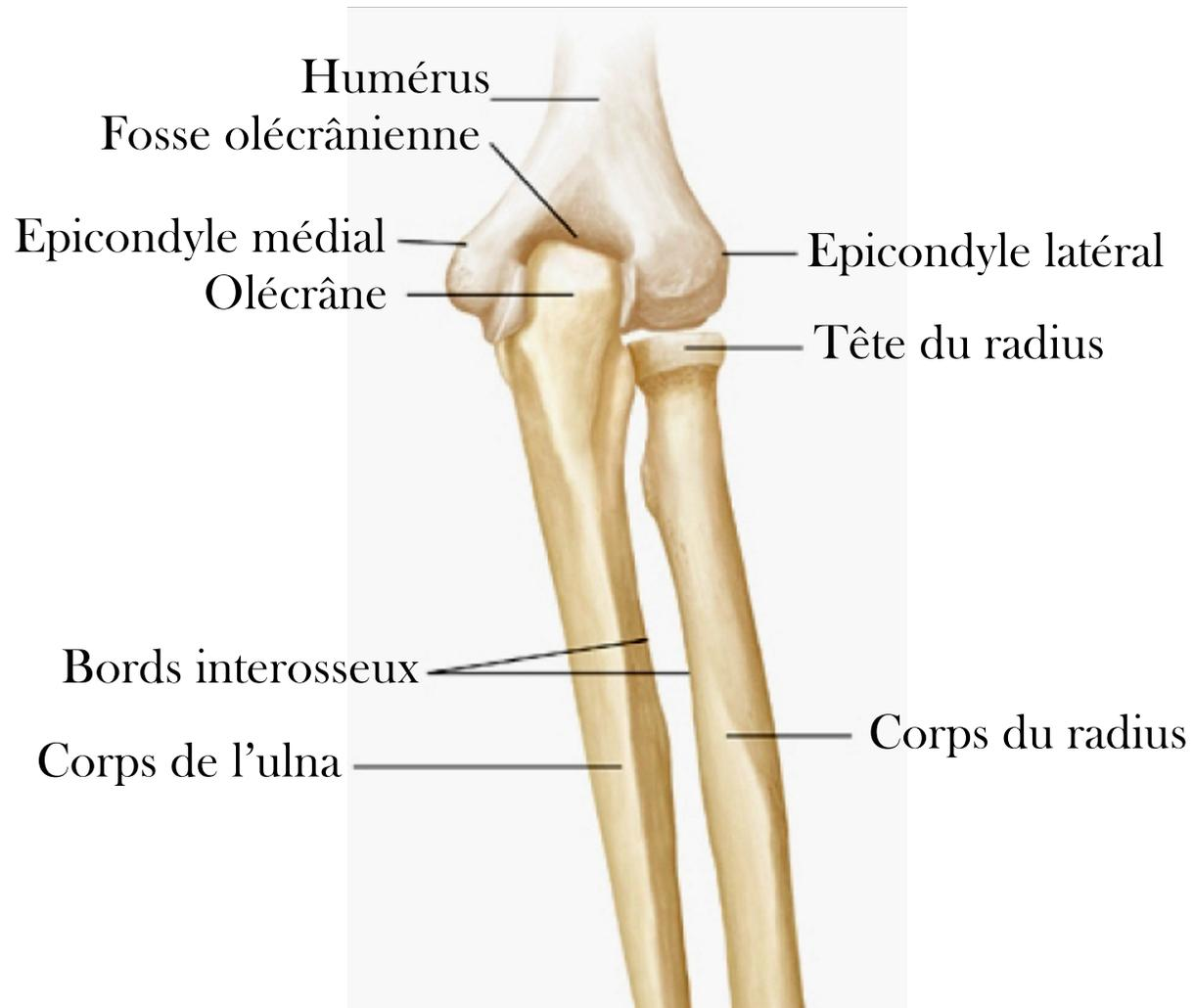

Extrémités proximales du radius et de l'ulna

* Crête trochléaire



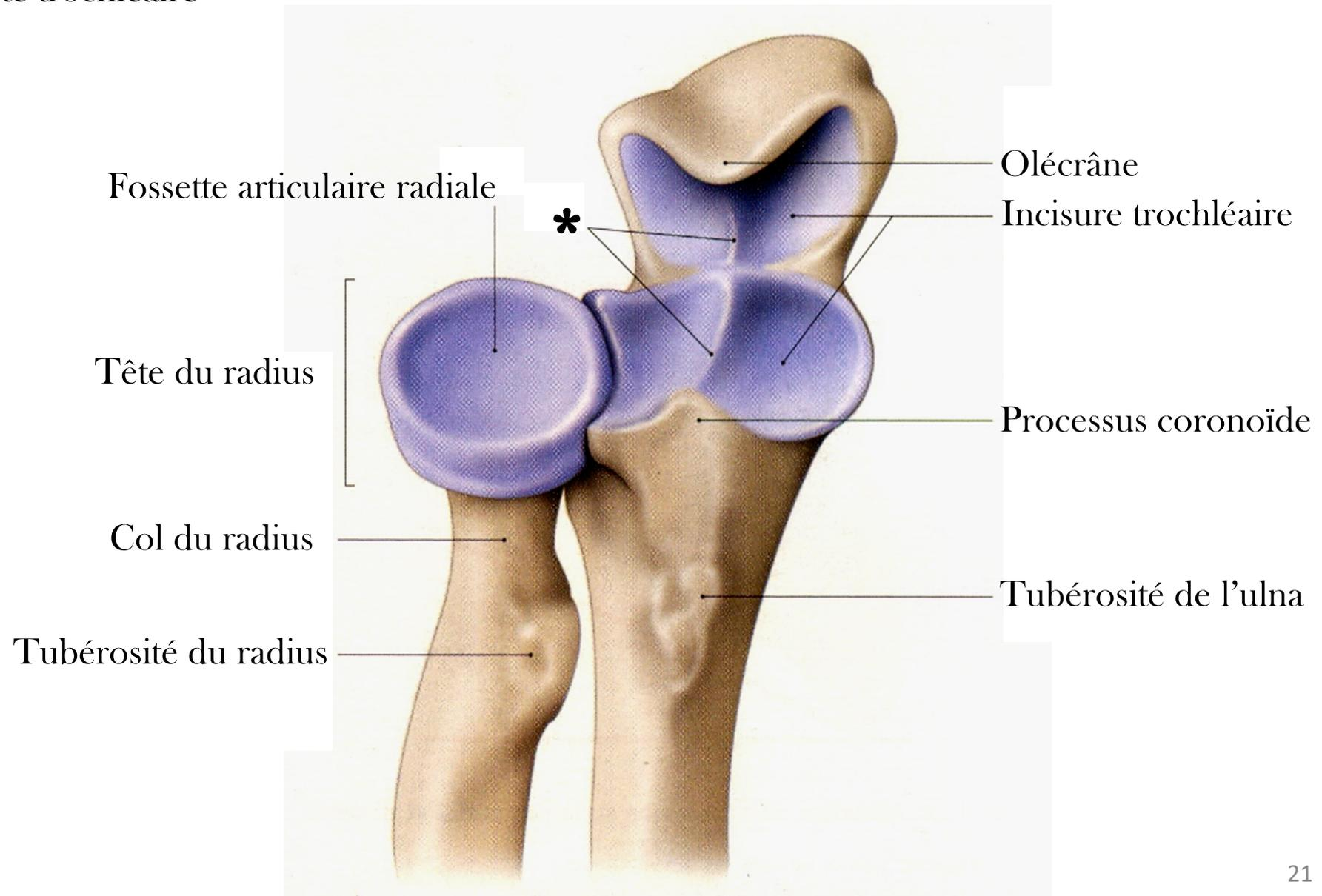

Radius (antérieure)

