Epiphyse distale de l'humérus

- Coupe transversale -



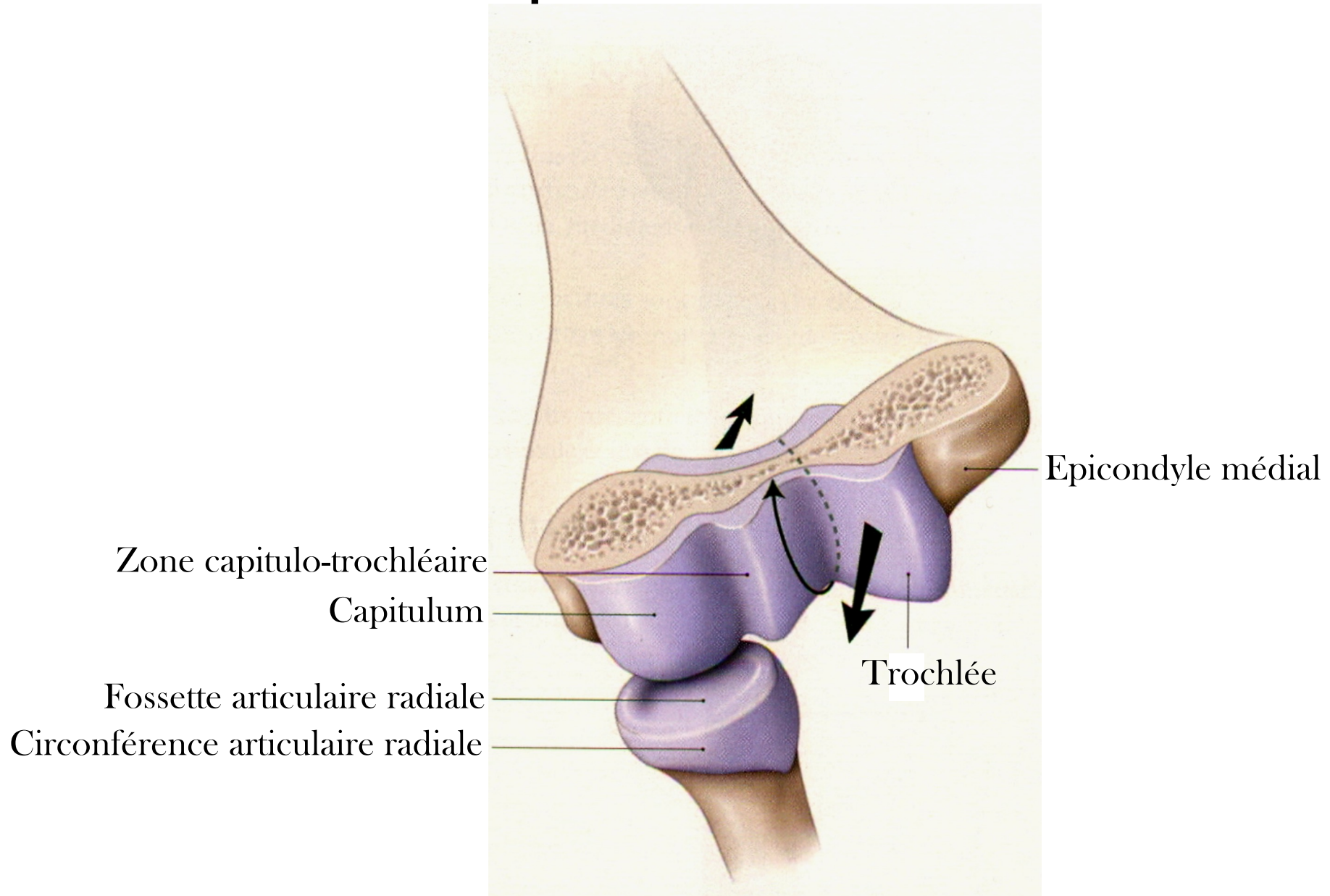

Epiphyse distale de l'humérus

- Vues antérieure et postérieure -



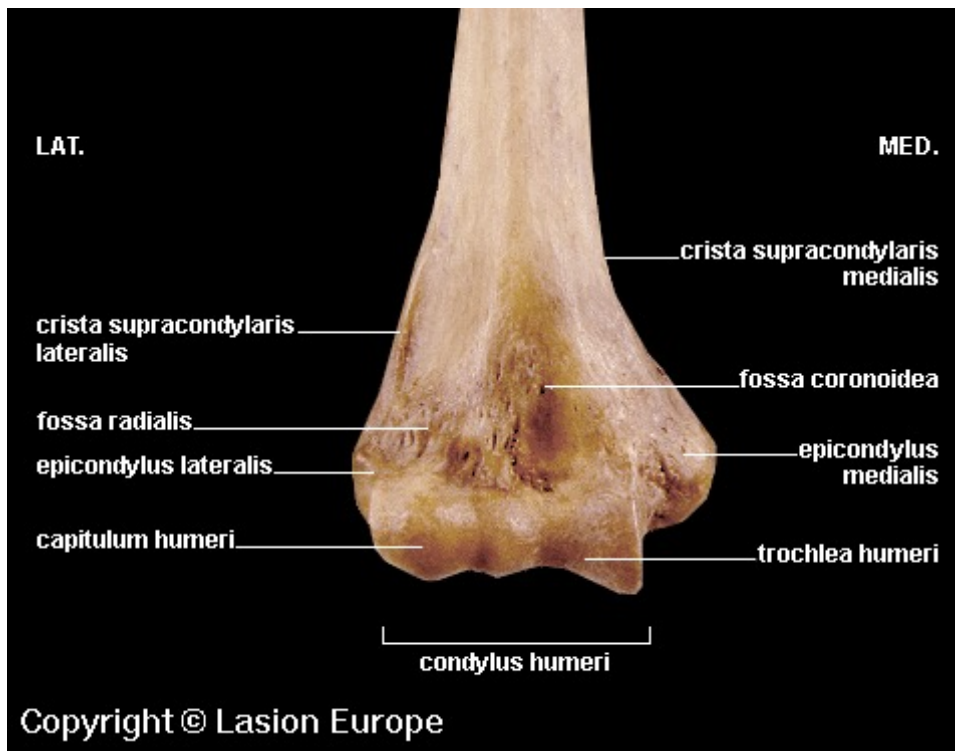

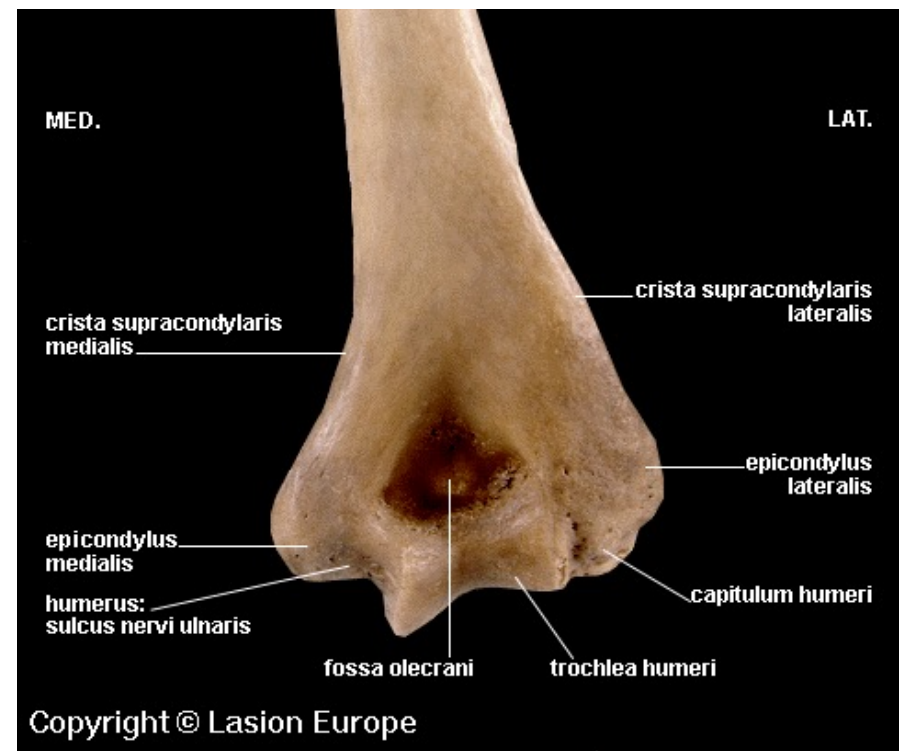

Tête humérale

- Insertions -

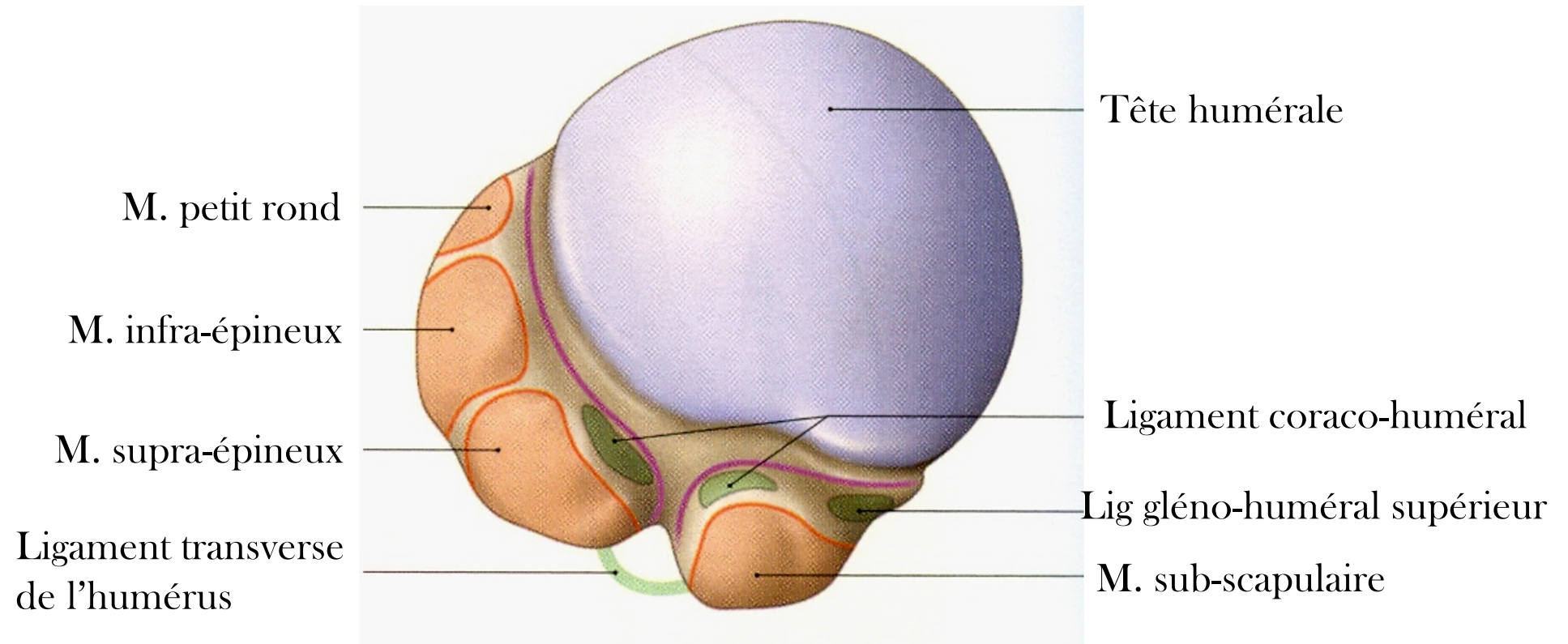

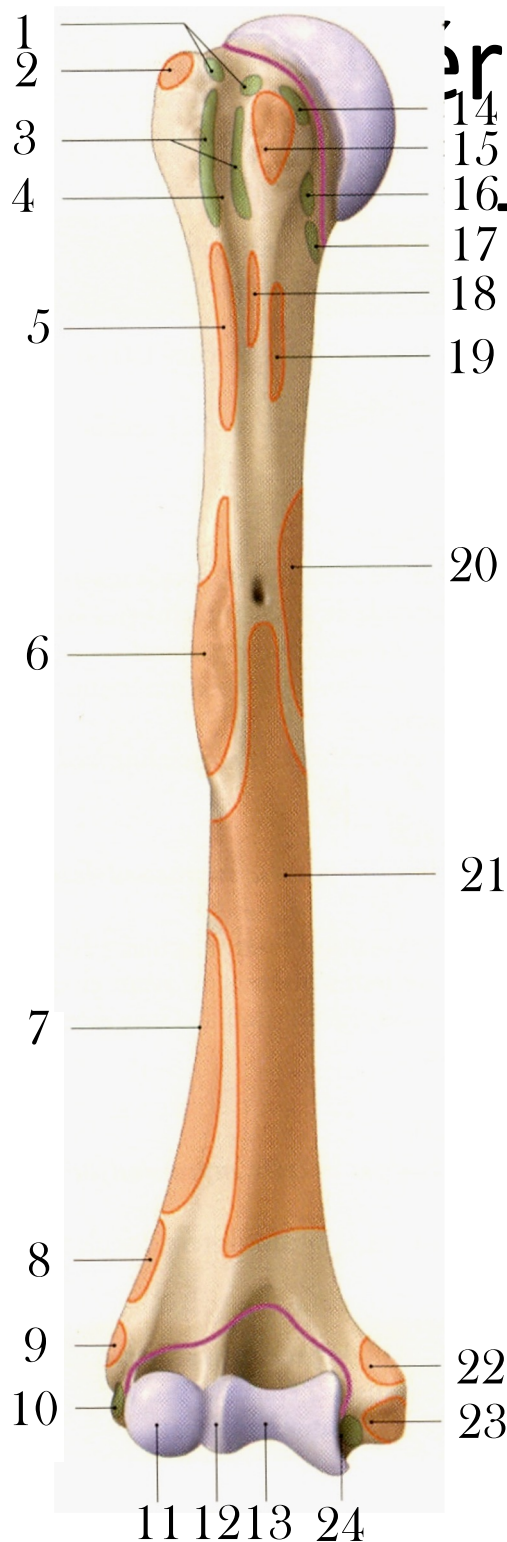

Humérus (vue antérieure)

- Insertions -

- 1: ligament coraco-huméral
- 2: m. supra-épineux
- 3: ligament transverse de l'humérus
- 4: sillon inter-tuberculaire (coulisse bicipitale)
- 5: m. grand pectoral (sillon du tub majeur)
- 6: m. deltoïde (tub deltoïdienne)
- 7: m. brachio-radial
- 8: m. long extenseur radial du carpe
- 9: tendon commun des mm. extenseurs, m. supinateur
- 10: ligament collatéral radial du coude
- 11: capitulum
- 12: zone capitulo-trochléaire
- 13: trochlée humérale
- 14: ligament gléno-huméral supérieur
- 15: m. subscapulaire
- 16: ligament gléno-huméral moyen
- 17: ligament gléno-huméral inférieur
- 18: m. grand dorsal (crête du tubercule mineur)
- 19: m. grand rond
- 20: m. coraco-brachial
- 21: m. brachial (antérieur)
- 22: m. rond pronateur
- 23: tendon commun des mm. fléchisseurs
- 24: ligament collatéral ulnaire du coude

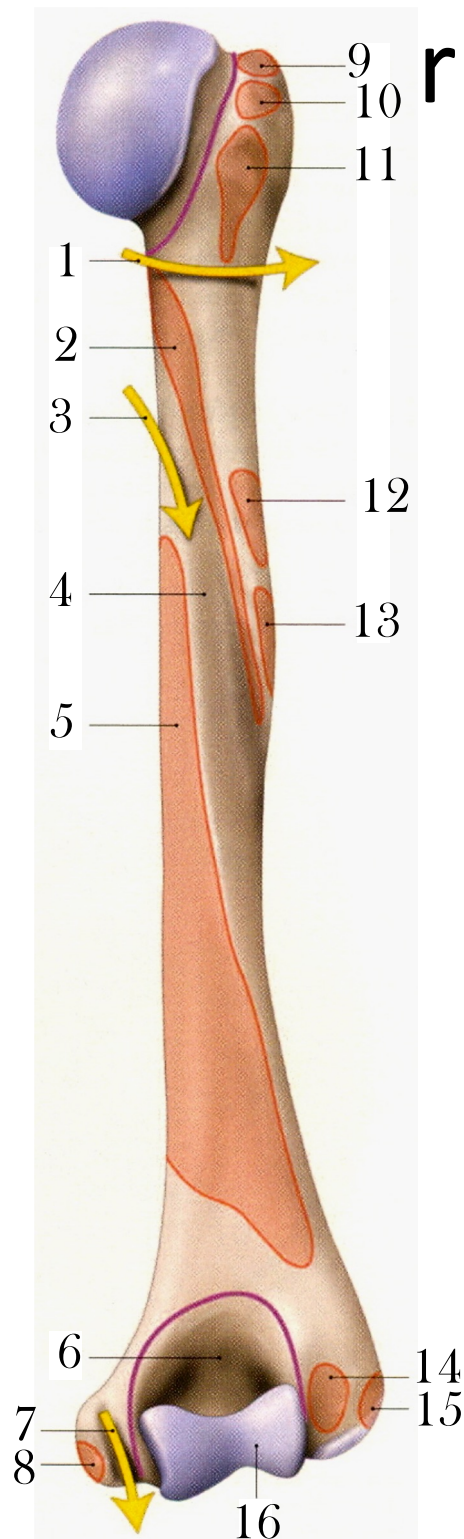

rus (vue postérieure)

- Insertions -

1. nerf axillaire
2. chef latéral du m. triceps brachial
- 3. nerf radial
- 4. sillon du nerf radial
- 5. chef médial du m. triceps brachial
- 6. fosse olécrânienne
- 7. sillon du nerf ulnaire
- 8. m. fléchisseur ulnaire du carpe
- 9. m. supra-épineux
- 10. m. infra-épineux
- 11. m. petit rond
- 12. m. deltoïde
- 13. m. brachial antérieur
- 14. m. anconé
- 15. mm. court extenseur radial du carpe, extenseur des doigts, extenseur du 5^{ème} doigt et extenseur ulnaire du carpe
- 16. trochlée humérale

Coupe transversale du bras droit (1/3 moyen)



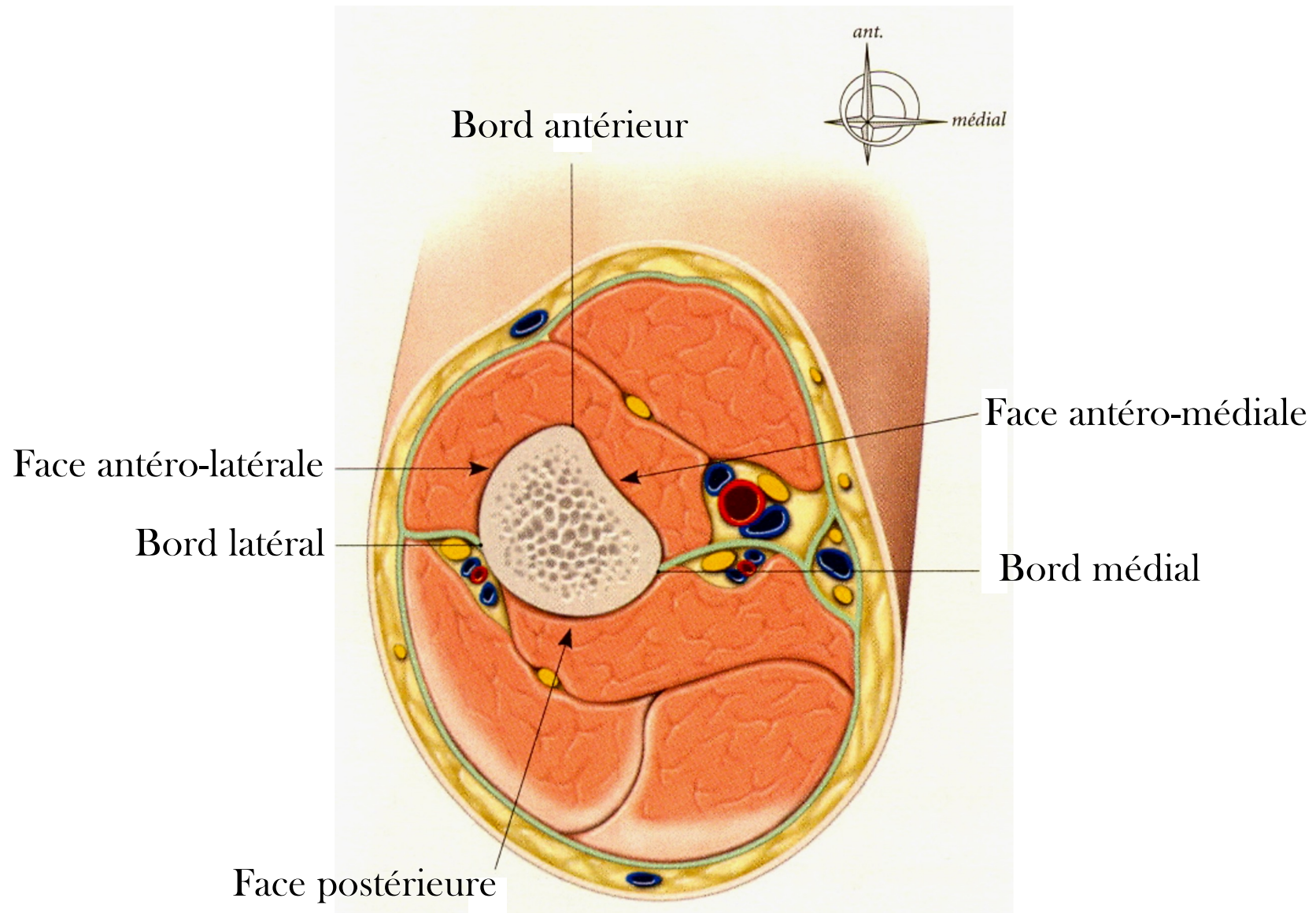

Articulation sterno-costo-claviculaire



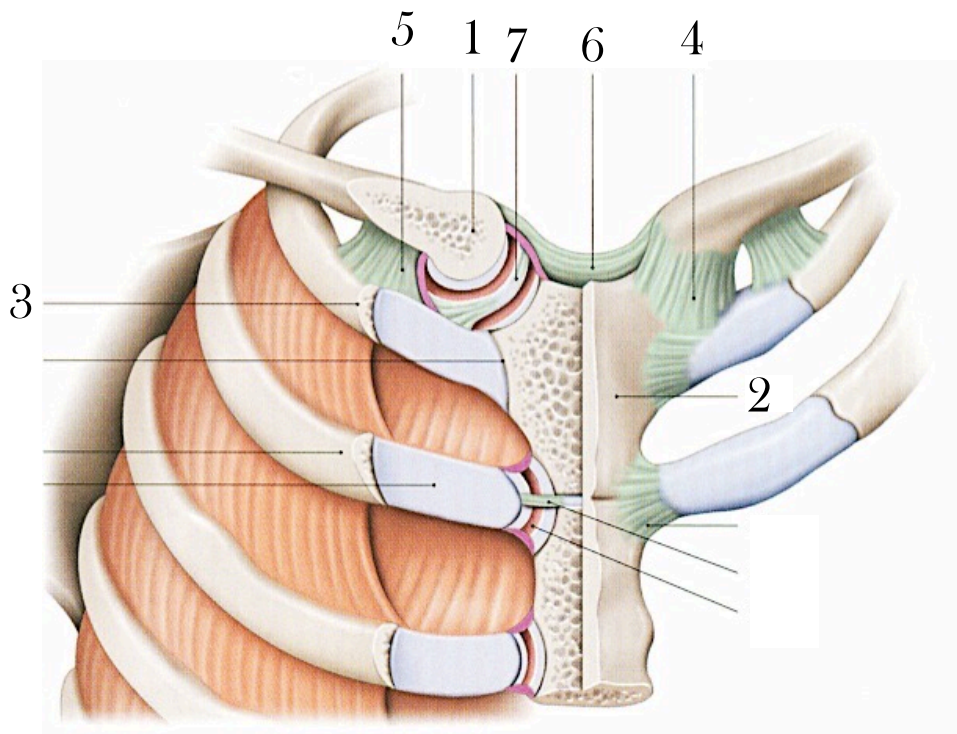

- 1: clavicule
- 2: manubrium sternal
- 3: 1^{er} os costal
- 4: ligt sterno-claviculaire antérieur
- 5: ligt costo-claviculaire
- 6: ligt interclaviculaire
- 7: disque artriculaire

Articulation acromio-claviculaire

- 1. Ligt acromio-claviculaire
- 2. Disque articulaire



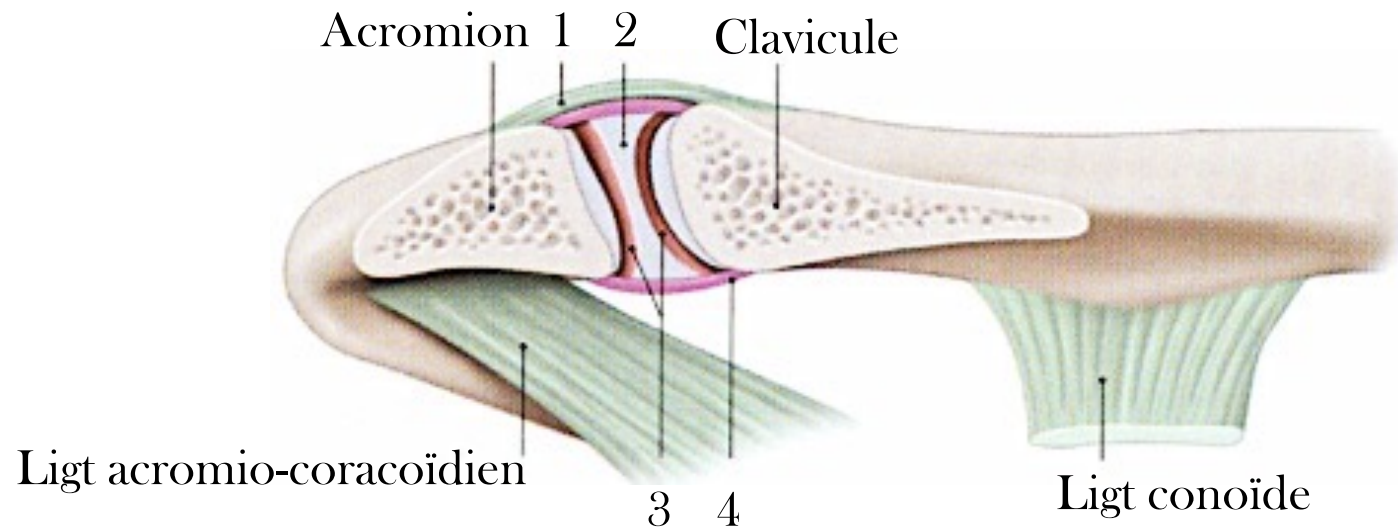

- 3. Cavité articulaire
- 4. Capsule articulaire

Ligaments scapulaires

Artère et nerf scapulaires



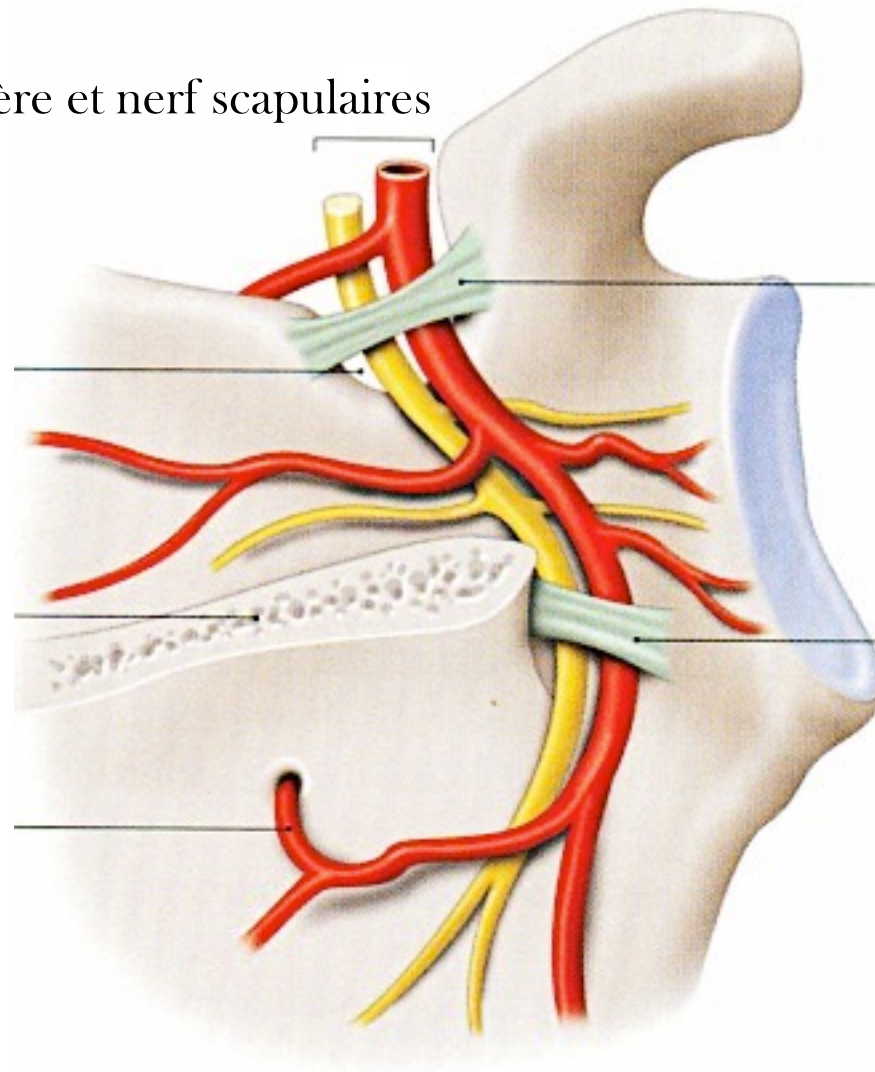

Ligt transverse supérieur
de la scapula

Ligt transverse inférieur
de la scapula

Articulation scapulo-humérale

- Capsule articulaire -

