Insertions scapulaires
- Face dorsale -

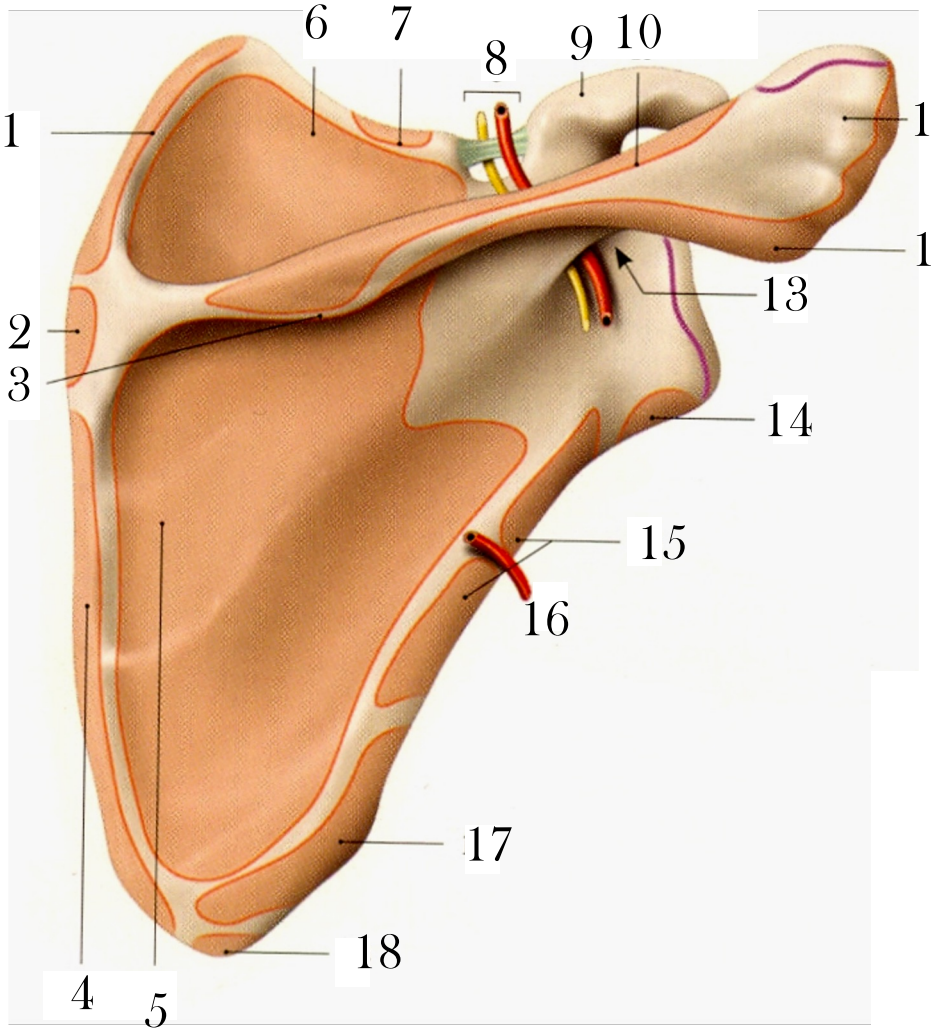

- 1: m. élévateur de la scapula
- 2: m. petit rhomboïde
- 3: tubercule du trapèze
- 4: m. grand rhomboïde
- 5: m. infra-épineux
- 6: m. supra-épineux
- 7: m. omo-hyoïdien
- 8: artère et nerf supra-scapulaires
- 9: processus coracoïde
- 10: m. trapèze
- 11: acromion
- 12: m. deltoïde
- 13: échancrure spino-glénoïdale
- 14: m. triceps brachial (chef long)
- 15: m. petit rond
- 16: artère circonflexe de la scapula
- 17: m. grand rond (bord latéral et médial)
- 18: m. grand dorsal

Muscle grand rond

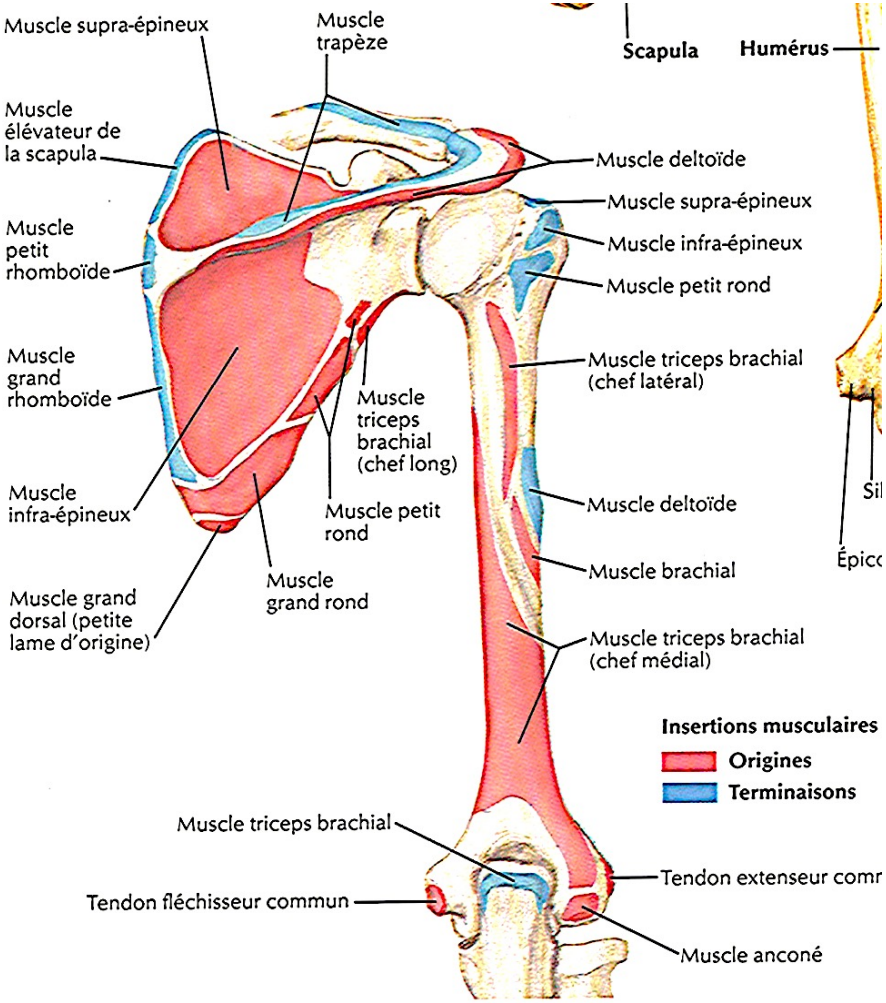

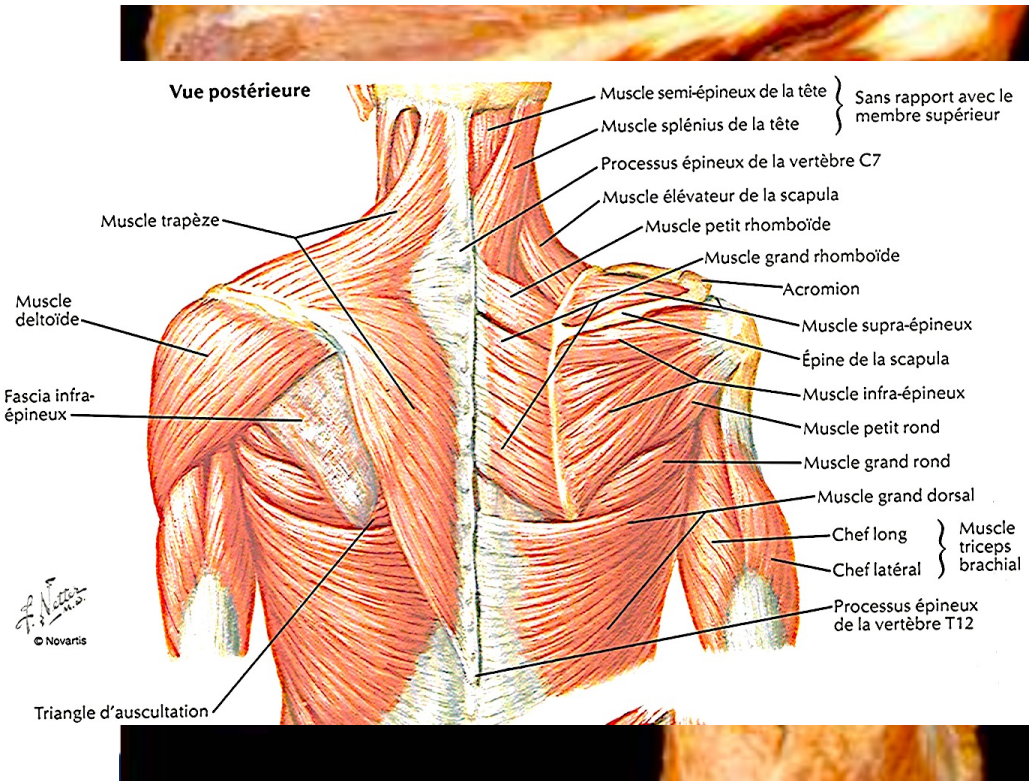

A: acromion
B: processus coracoïde
C: cavité glénoïdale

Insertions scapulaires
- Face latérale -

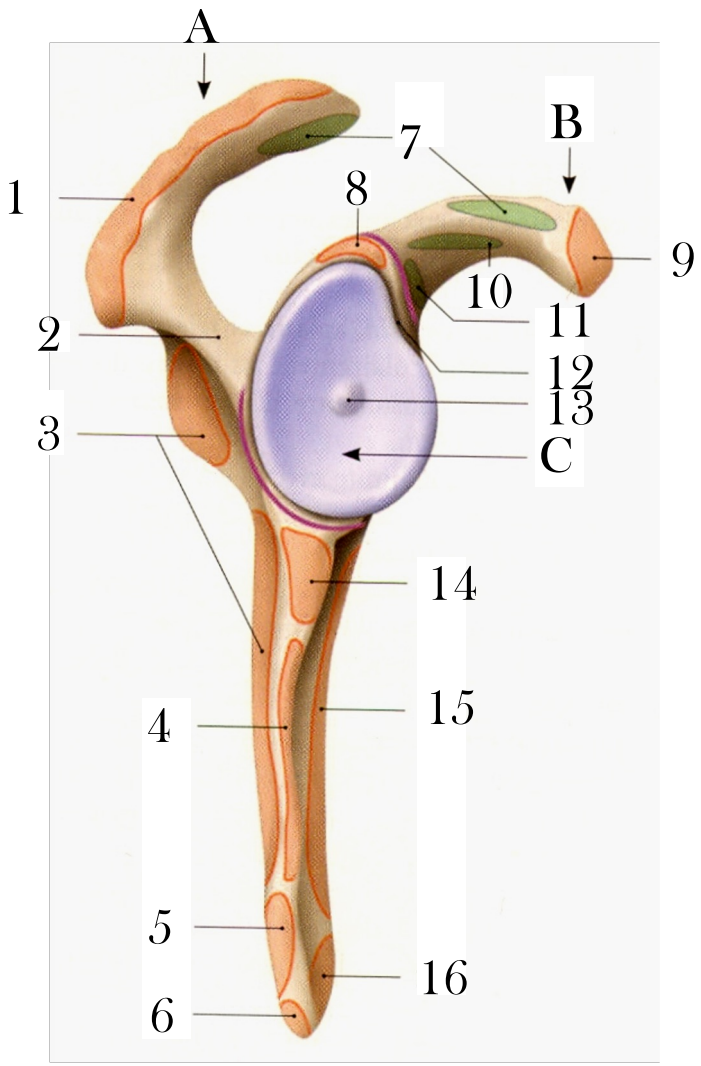

- 1: m. deltoïde
- 2: épine de la scapula
- 3: m. infra-épineux
- 4: m. petit rond
- 5: m. grand rond
- 6: m. grand dorsal
- 7: ligament acromio-coracoïdien
- 8: m. biceps brachial (chef long)
- 9: m. biceps brachial (chef court) et m. coraco-brachial
- 10: ligament coraco-huméral
- 11: ligament gléno-huméral supérieur
- 12: incisure glénoïdale
- 13: tubercule glénoïdal
- 14: m. triceps brachial (chef long)
- 15: m. subscapulaire
- 16: m. dentelé antérieur

Epiphyse proximale humérus

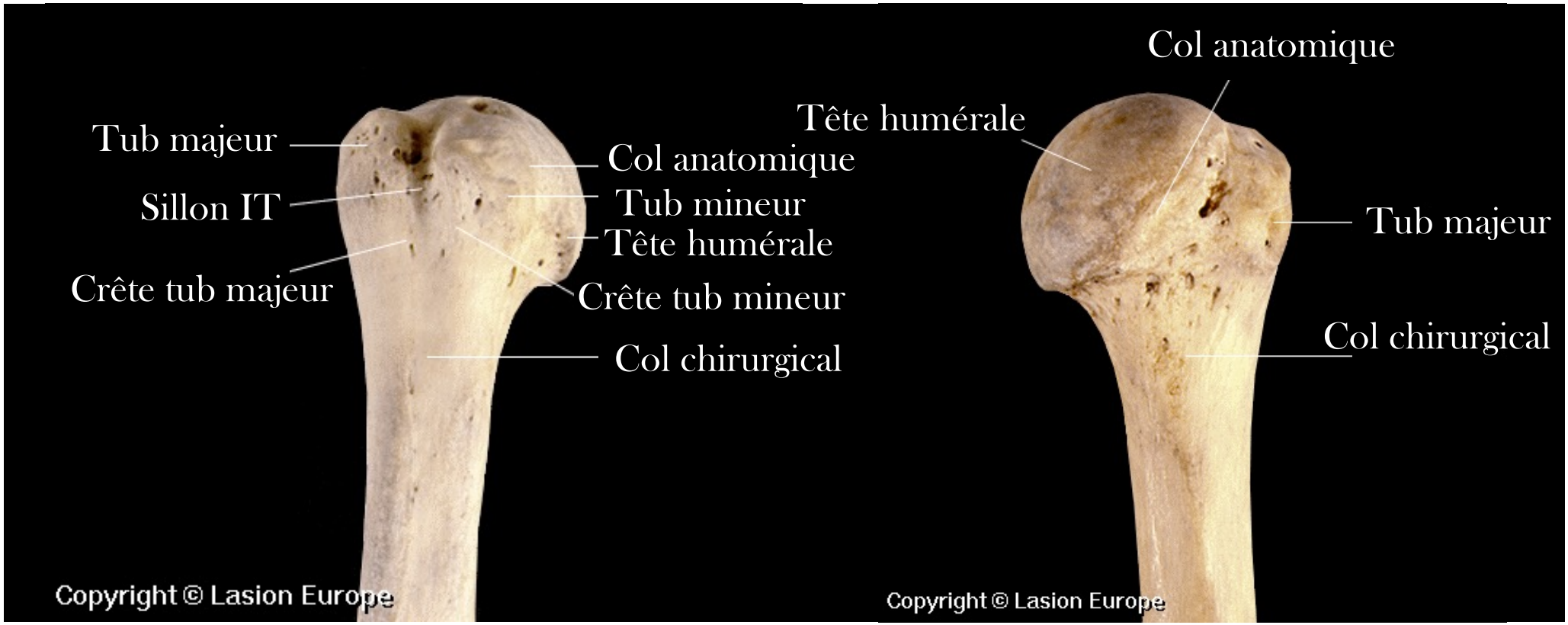

Vue antérieure

Vue postérieure

Epiphyse proximale humérus

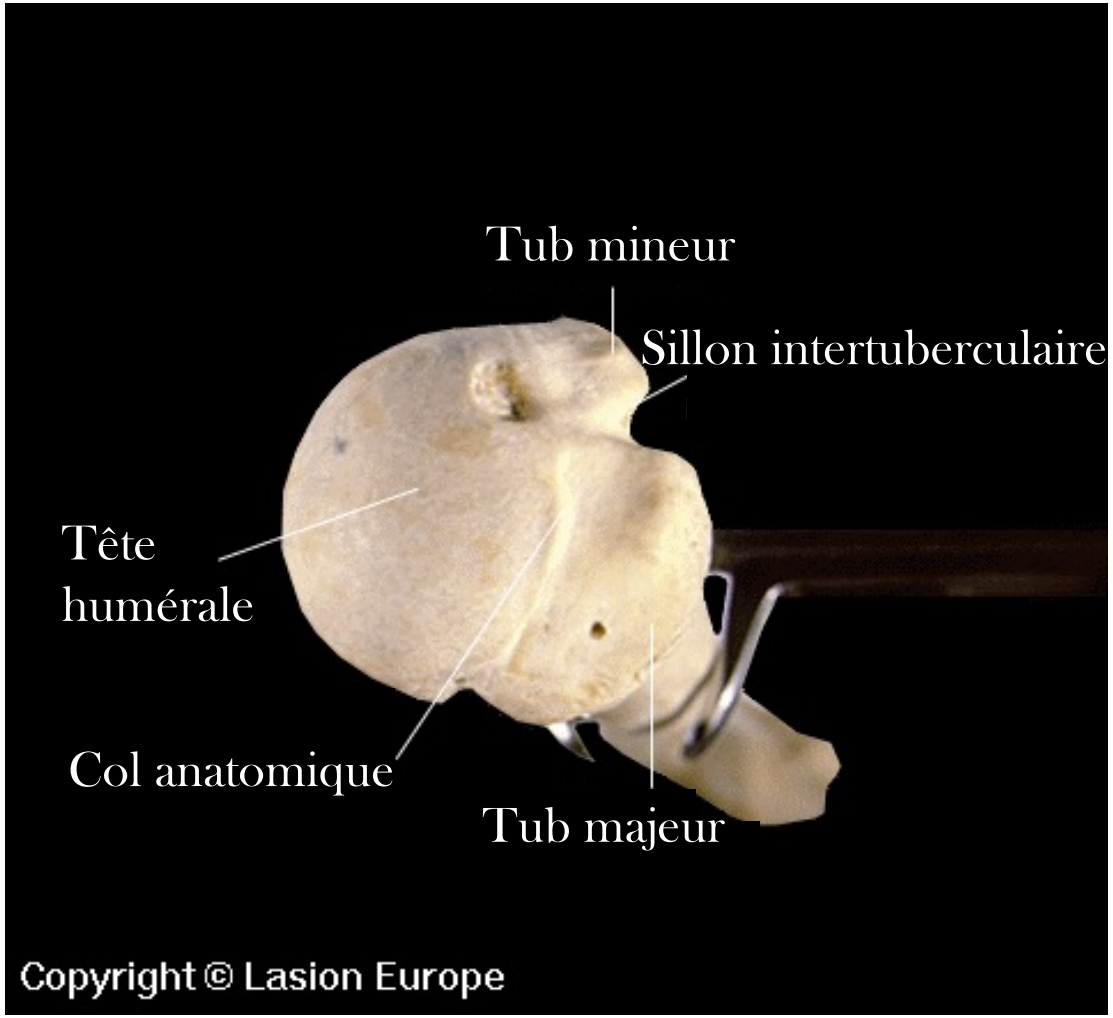

Vue supérieure

Epaule osseuse
- Vue antérieure -

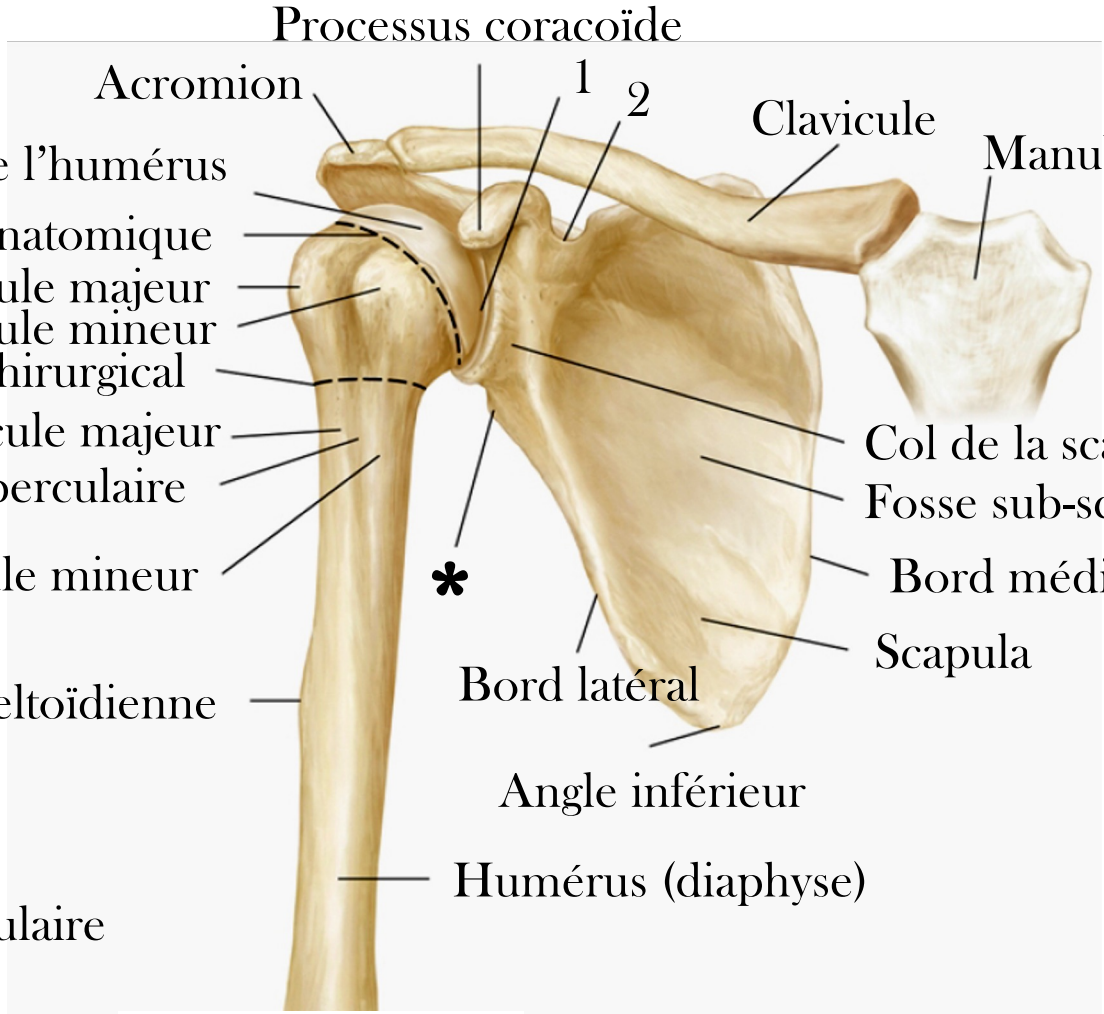

Sillon intertuberculaire

=

Coulisse bicipitale

✱ Tubercule infraglénoïdal

1: Cavité glénoïdale

2: Incisure scapulaire

Epaule osseuse
- Vue postérieure -

1: Incisure scapulaire

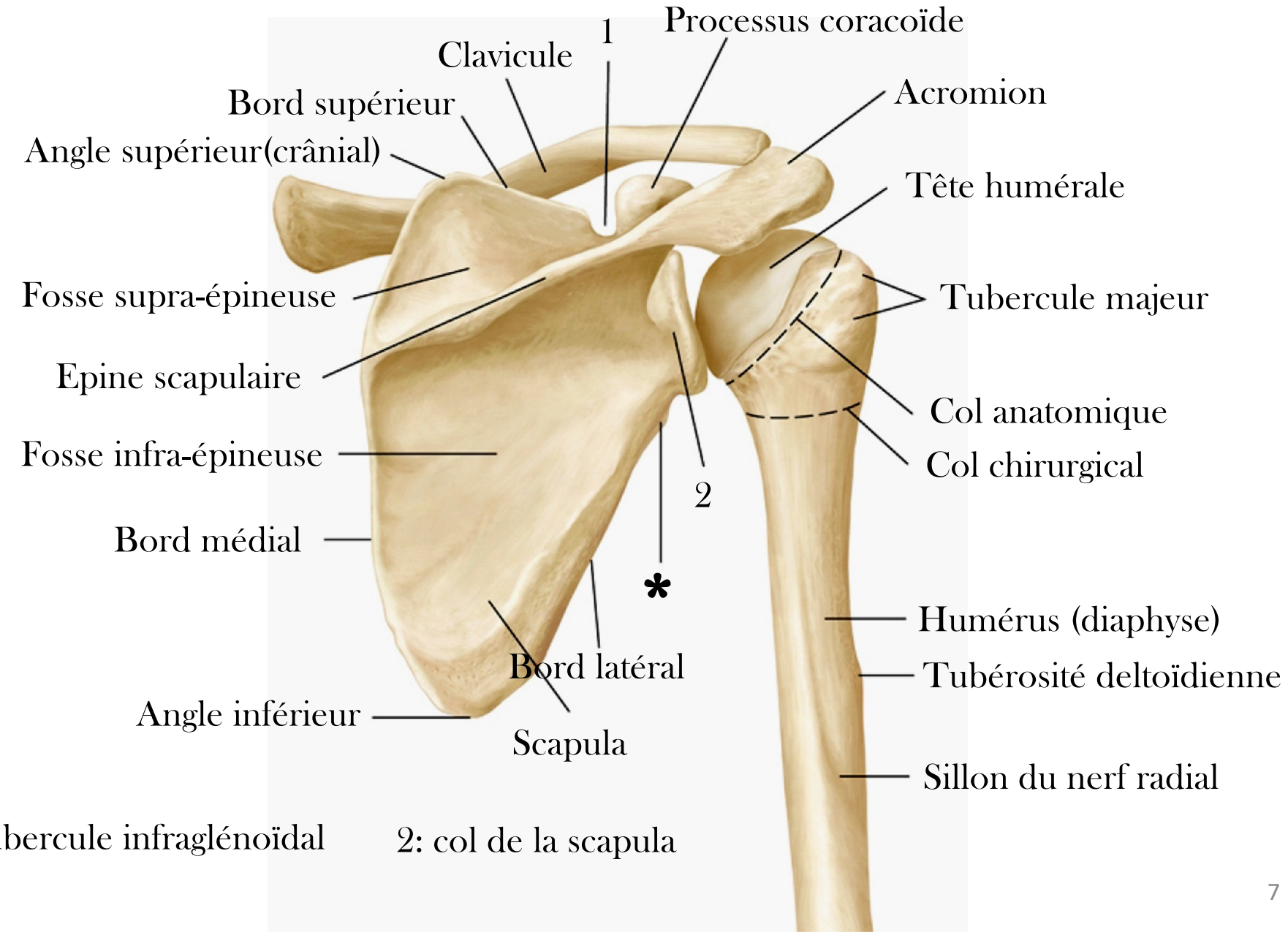

* Tubercule infraglénoïdal

2: col de la scapula

Diaphyse de l’humérus
- Repérage -

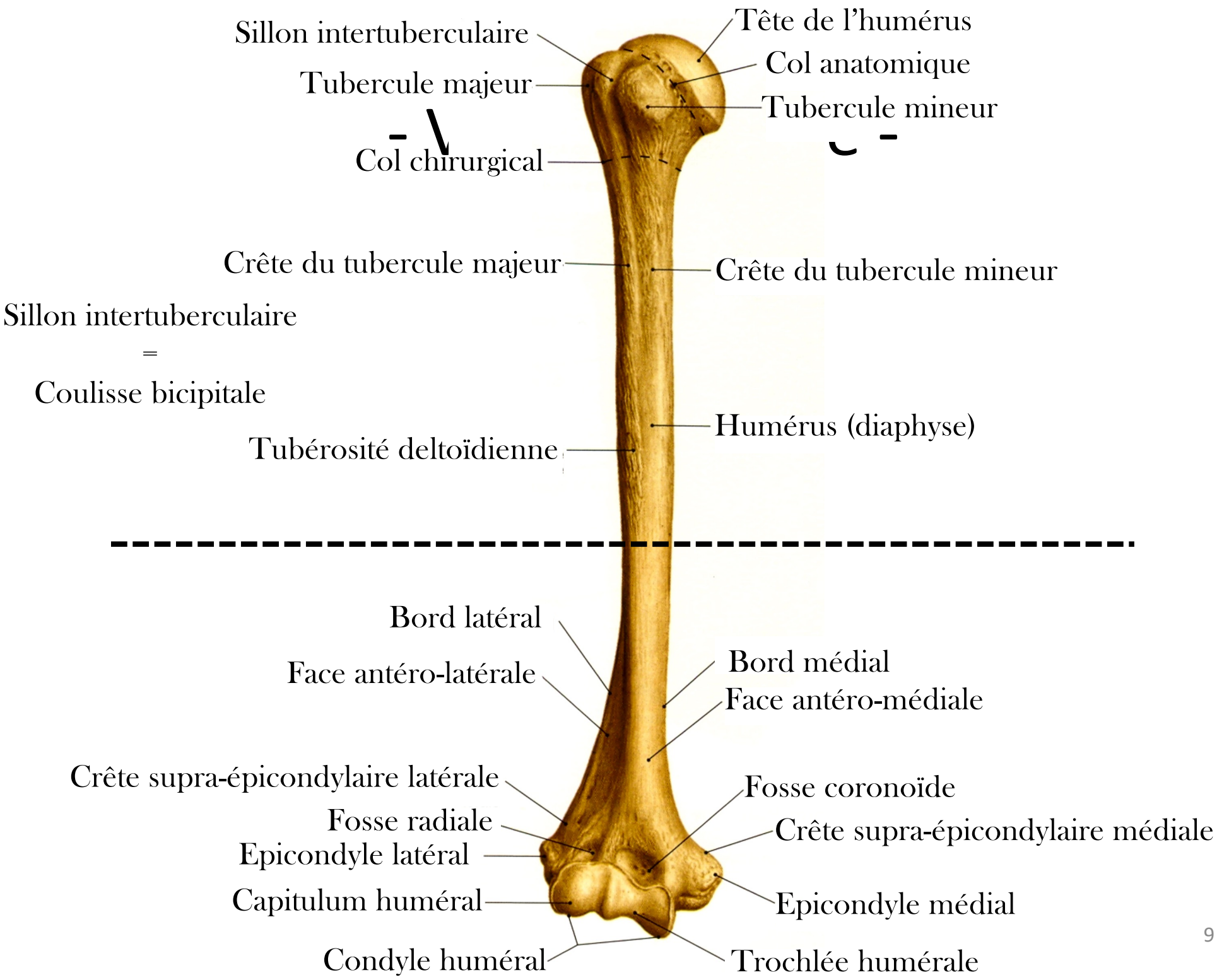
Sillon intertuberculaire
Tête de l'humérus
Col anatomique
Tubercule majeur
Tubercule mineur
Col chirurgical
Crête du tubercule majeur
Crête du tubercule mineur
Sillon intertuberculaire
=
Coulisse bicipitale
Humérus (diaphyse)
Tubérosité deltoïdienne
Bord latéral
Face antéro-latérale
Bord médial
Face antéro-médiale
Crête supra-épicondylaire latérale
Fosse coronoïde
Fosse radiale
Crête supra-épicondylaire médiale
Epicondyle latéral
Capitulum huméral
Epicondyle médial
Condyle huméral
Trochlée humérale

- Vue ure -

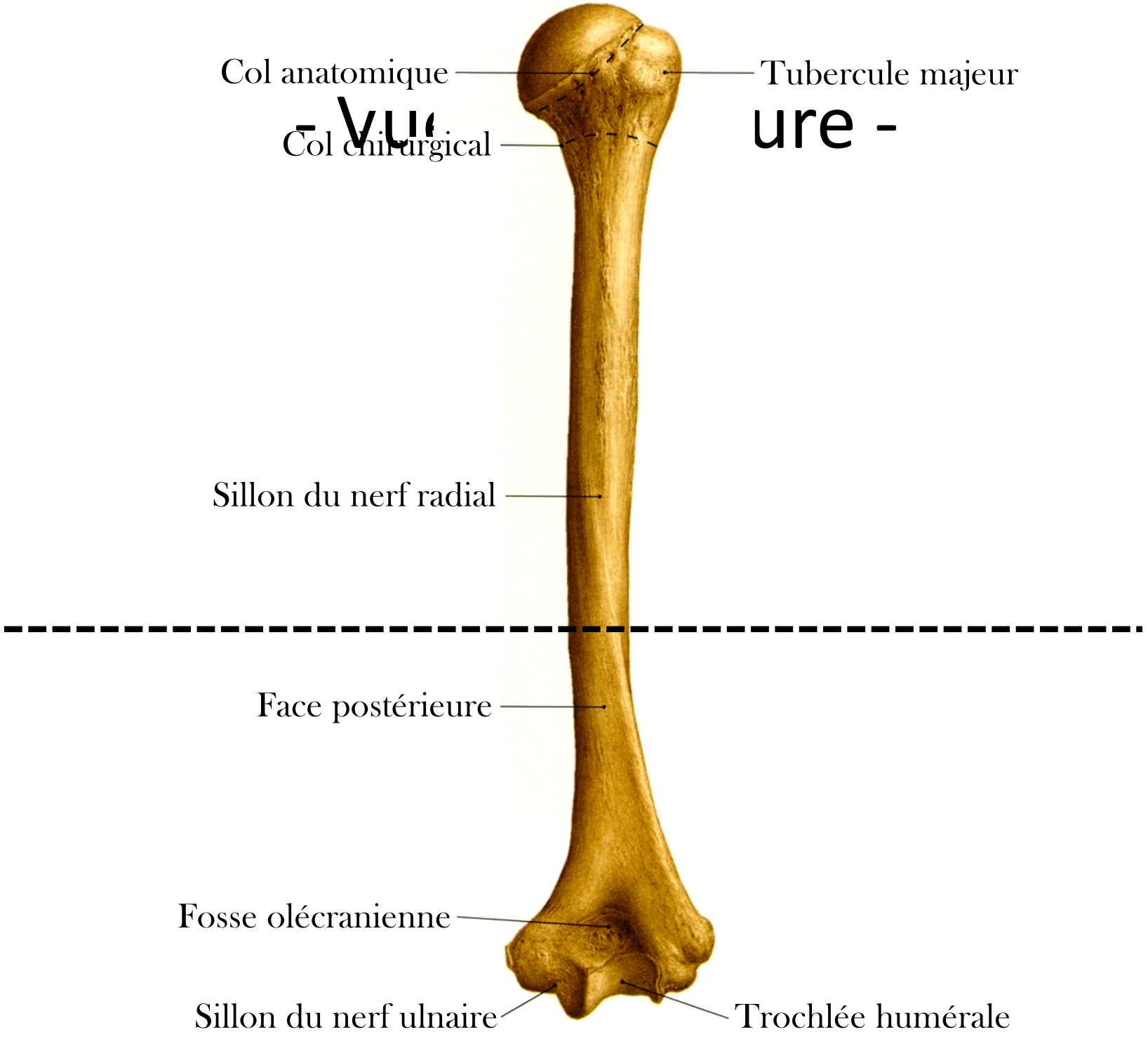
Col anatomique
Tubercule majeur
Col chirurgical
Sillon du nerf radial
Face postérieure
Fosse olécranienne
Sillon du nerf ulnaire
Trochlée humérale

Epiphyse distale de l’humérus
- Repérage -

Epiphyse distale de l’humérus
- Repérage -

Epiphyse distale de l’humérus
- Repérage -

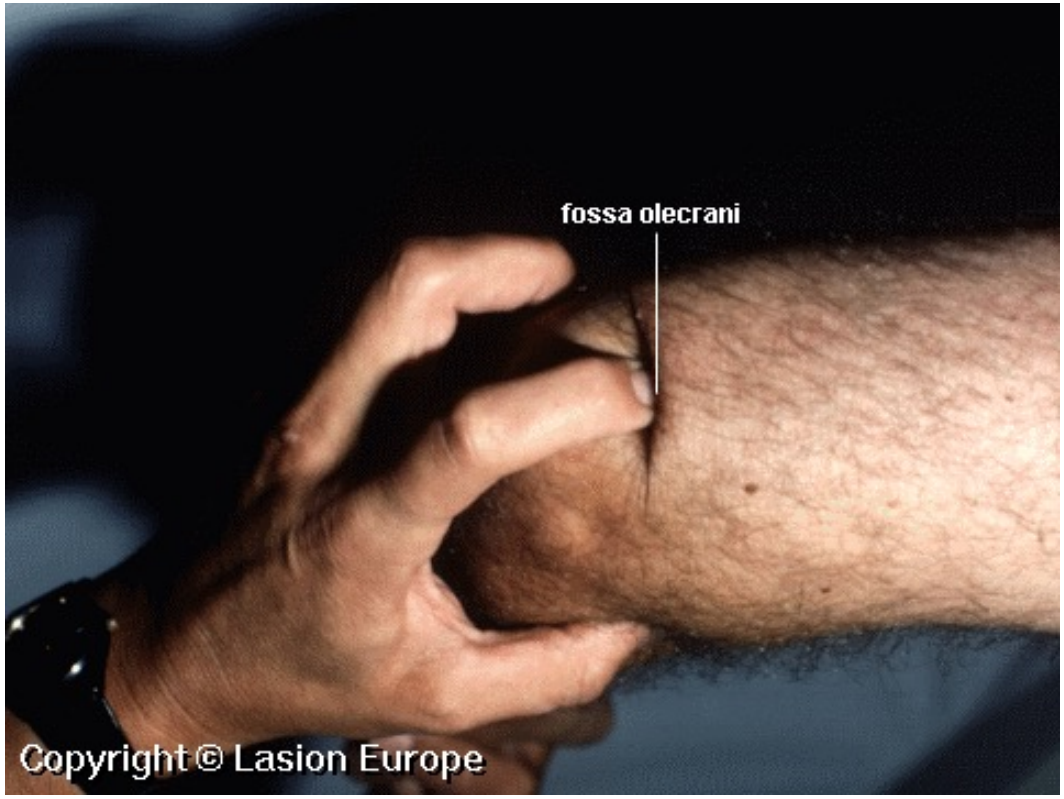

Epiphyse distale de l'humérus
- Repérage -

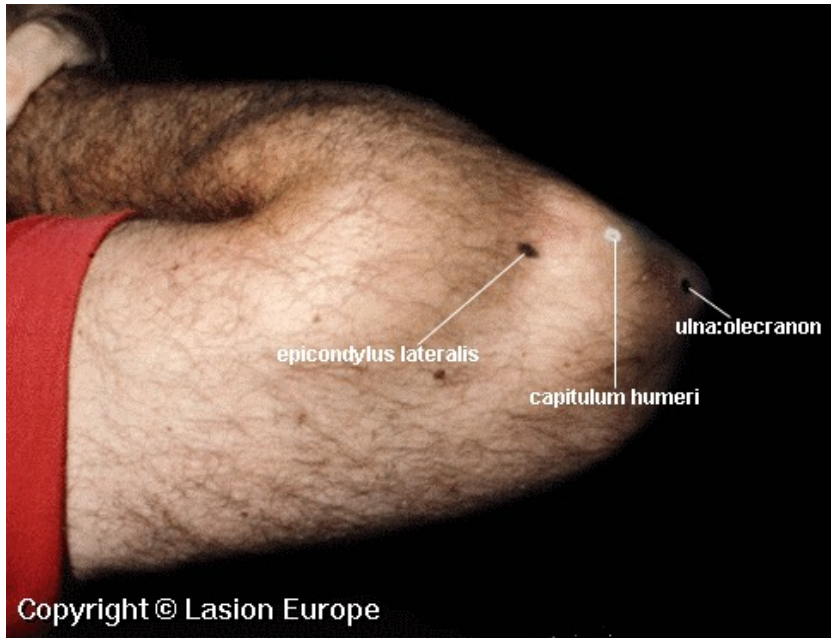

Epiphyse distale de l’humérus
- Repérage -

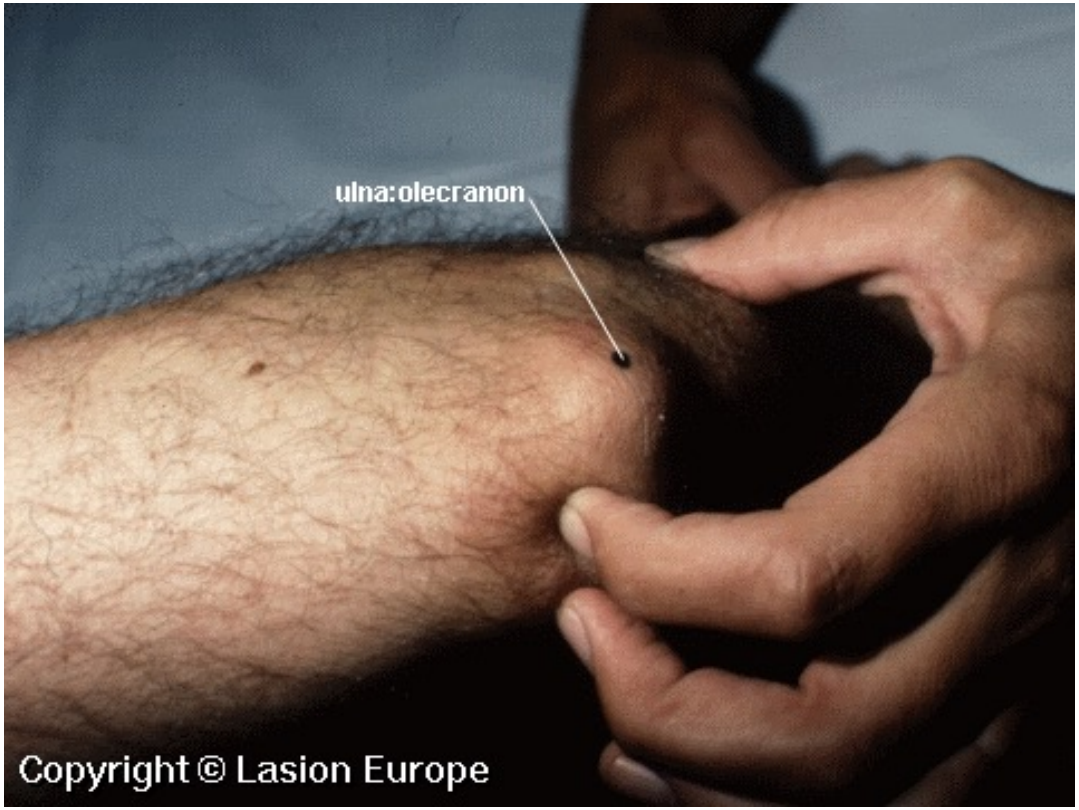
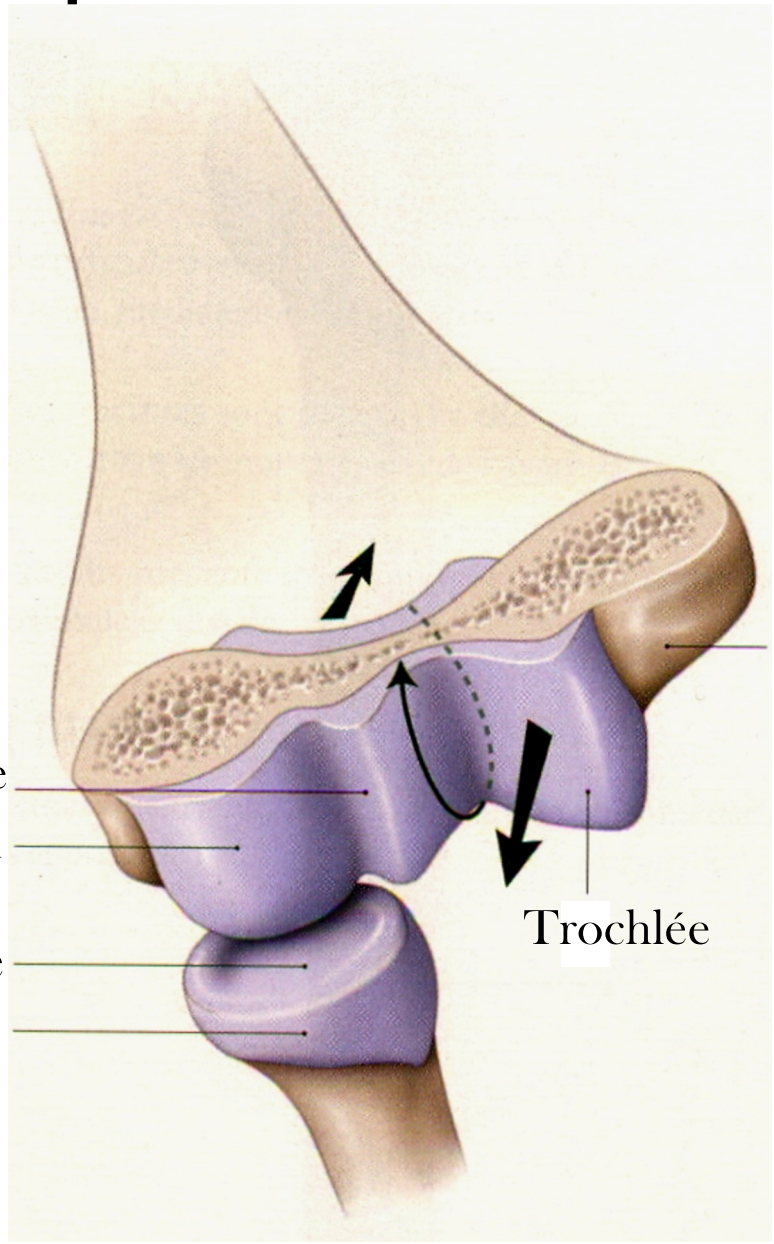
Epiphyse distale de l'humérus
- Coupe transversale -